

心电图报告单

病区:普外科血管外科专麻号:

日期:2022-09-09

姓名:范金环
性别:女
年龄:63岁

ID 号:21816037
住院号:

P:110ms
QRS:96ms
P-R:190ms

QT/QTc:400/419ms
QRS电轴:+88°
RV5/SV1:1.84/0.61mV

心率:66 bpm
临床诊断:下肢慢性静脉功能不全



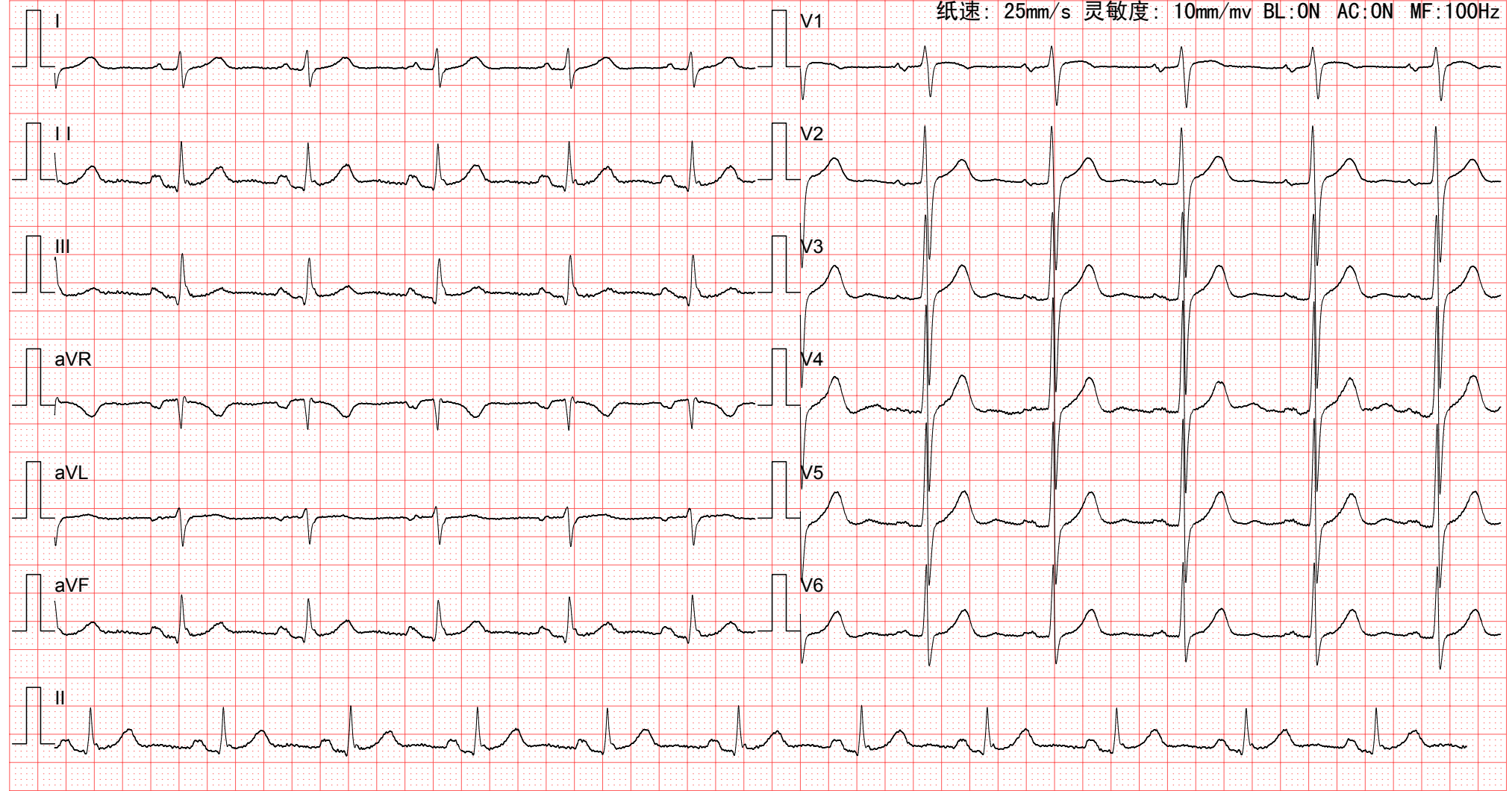

诊断提示:
正常心电图

签名:王莉