

华山心电图报告单

病区:肾病科

床号: 49

日期:2022-08-26

姓名:郑庆
性别:男
年龄:30岁

ID 号:91251546
住院号:21734529

P:88ms
QRS:100ms
P-R:128ms

QT/QTc:376/388ms
QRS电轴:-32°
RV5/SV1:0.89/0.62mV

心 率:66 bpm
临床诊断:肾炎综合征、肾炎综合征、



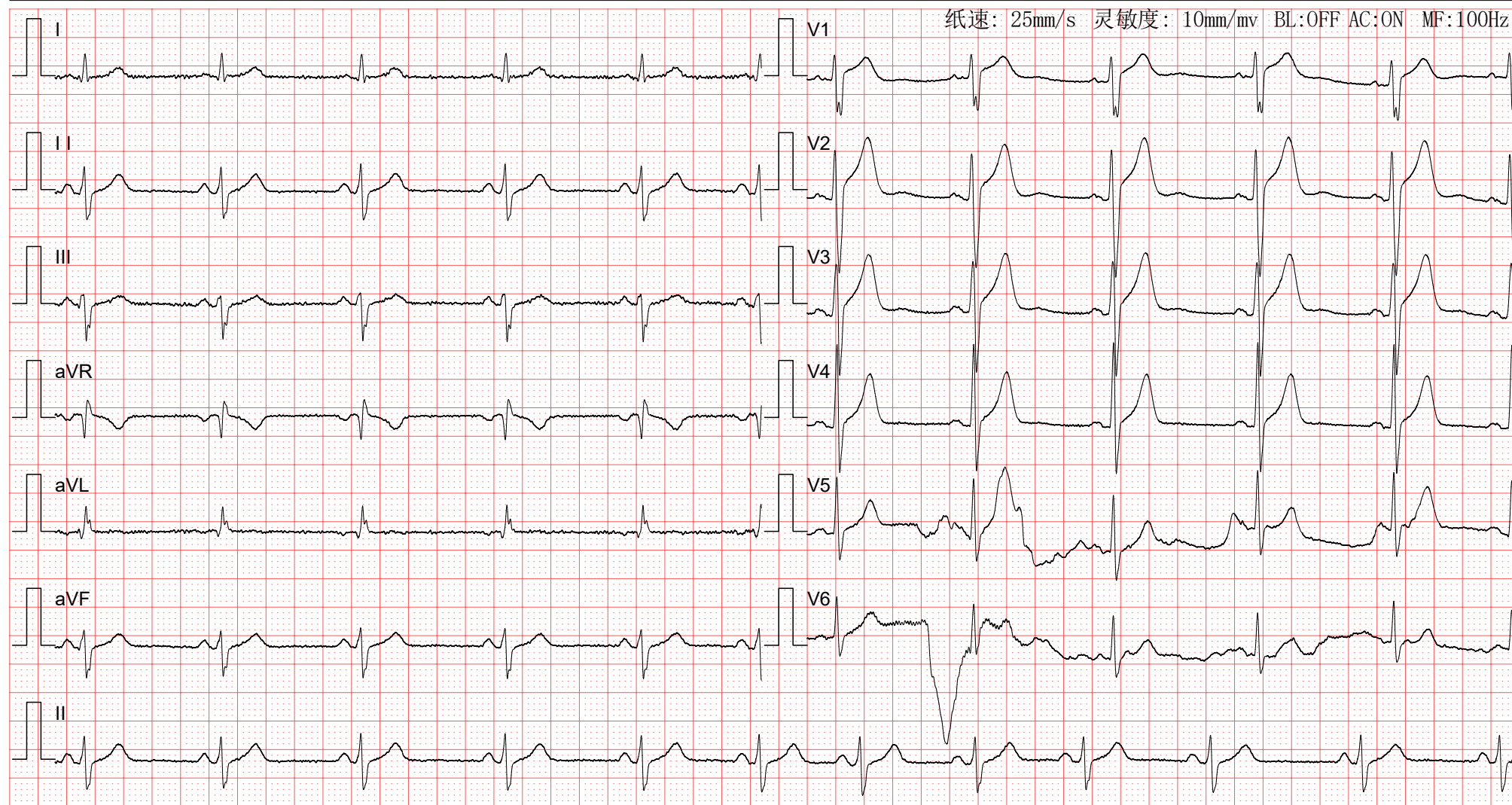

诊断提示:

- 1、窦性心律不齐
- 2、QRS电轴左偏

签名:钱锦