

# 华山心电图报告单

病区:呼吸与危重症医学科 床号: 16

日期:2022-09-07

姓名:陈莉萍  
性别:女  
年龄:56岁

ID 号:91252903  
住院号:21799965

P:24ms  
QRS:88ms  
P-R:122ms

QT/QTc:356/421ms  
QRS电轴:+15°  
RV5/SV1:1.37/0.92mV

心 率:84 bpm  
临床诊断:肺部阴影、肾结石、肝囊肿



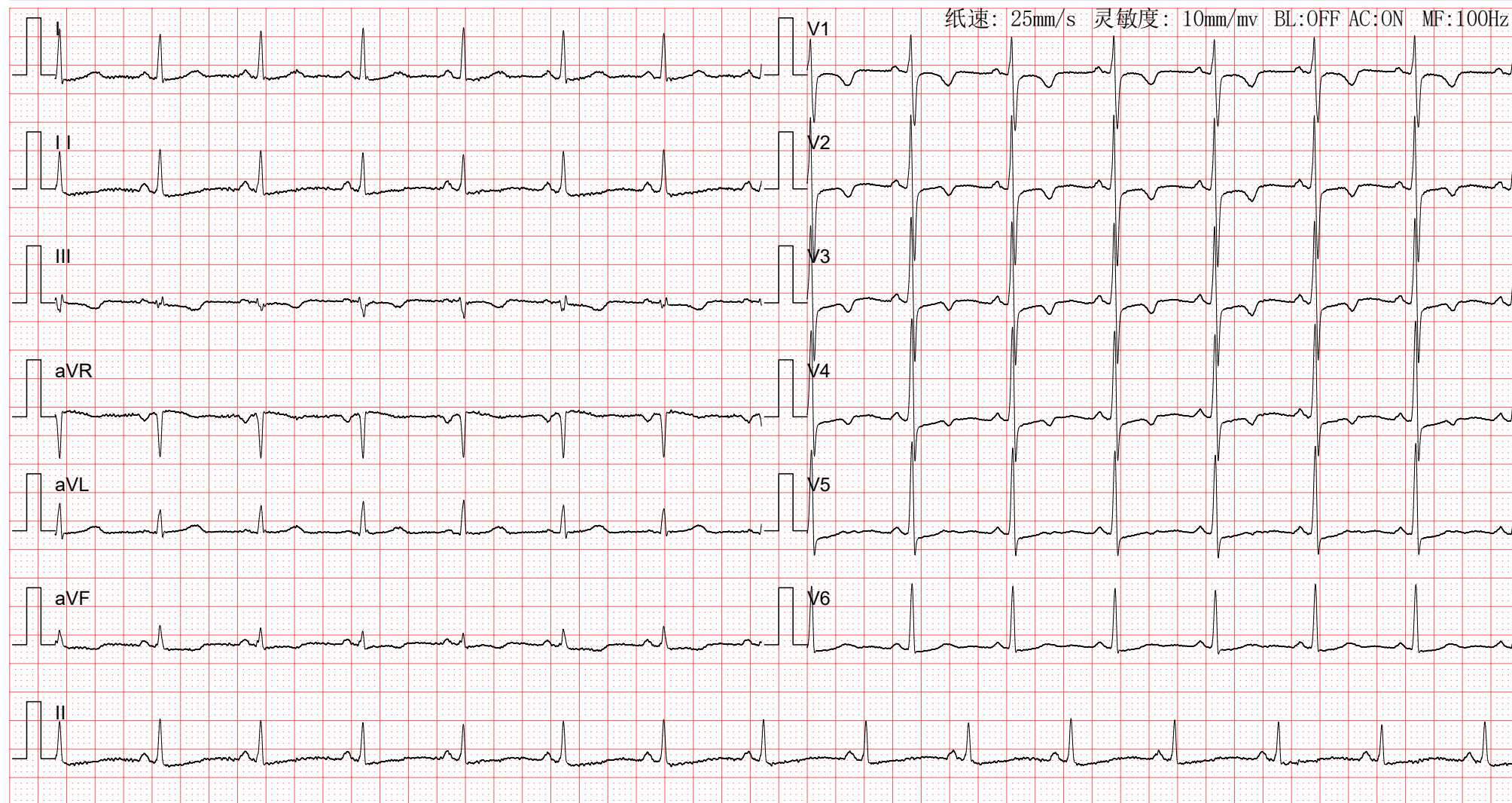

诊断提示:

- 1、窦性心律
- 2、ST-T改变 ( II III aVF V2 V3 V4 V5 V6 ST压低0.5-1mm; II V5 V6 T波低直立<R1/10, III aVF V2 V3 V4 T波浅倒)

签名:钱锦