

华山心电图报告单

病区:体检中心

床号:

日期:2022-09-24

姓名:吴正华

ID 号:TJ21624735

P:104ms

QT/QTc:392/438ms

心 率:76 bpm

性别:男

住院号:

QRS:100ms

QRS电轴:+34°

临床诊断:

年龄:79岁

P-R:192ms

RV5/SV1:1.41/0.93mV



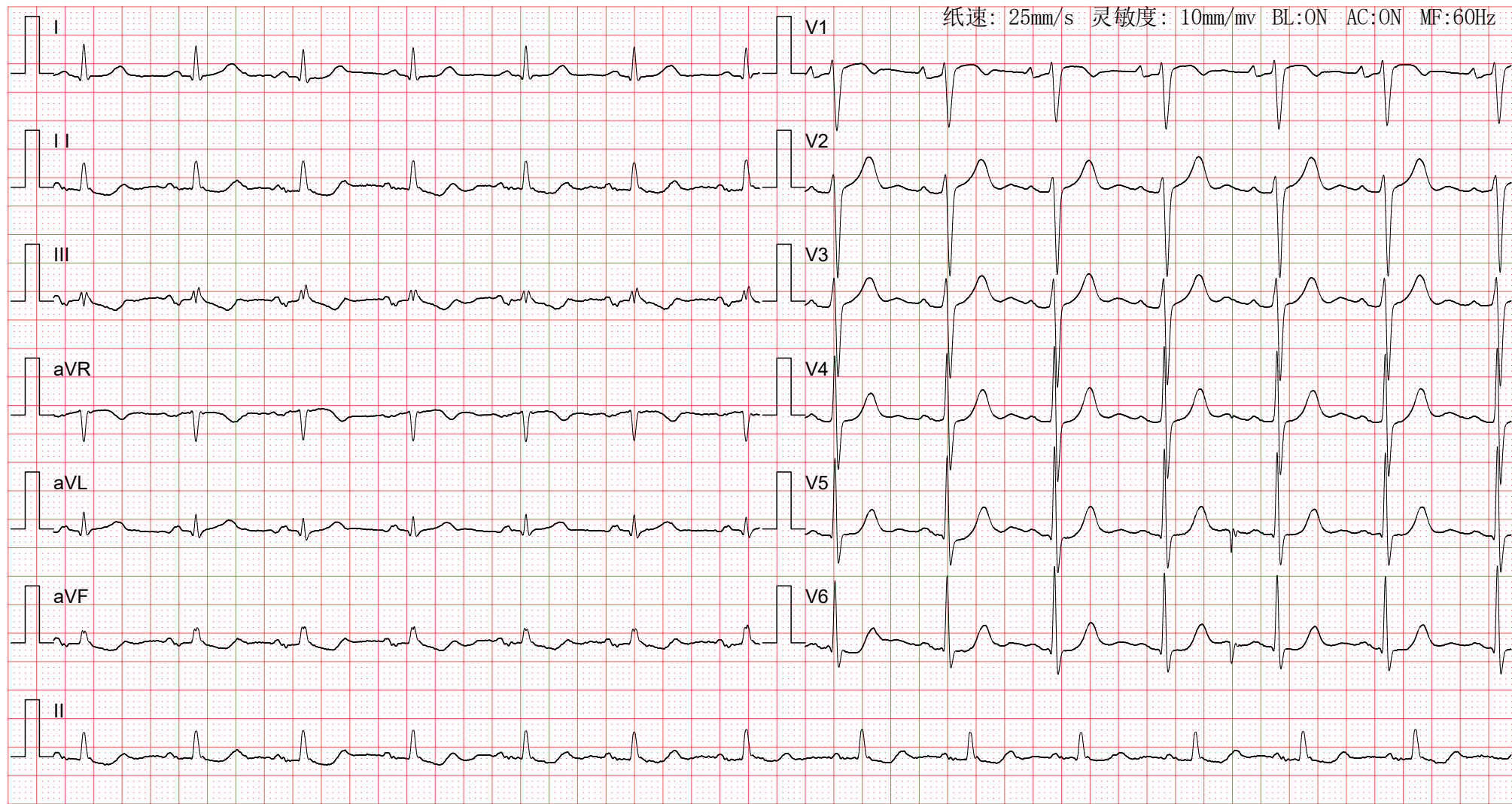

诊断提示:

- 1、窦性心律
- 2、下壁ST-T改变 (ST段 II III aVF导联压低 0.5-0.75mm, T波双向)

签名:王莉