

心电图报告单

病区:手外科

床号:

日期:2022-09-01

姓名:阚道胜
性别:男
年龄:65岁

ID 号:21768669
住院号:

P:100ms
QRS:100ms
P-R:186ms

QT/QTc:380/386ms
QRS电轴:+76°
RV5/SV1:1.25/0.65mV

心 率:62 bpm
临床诊断:待查



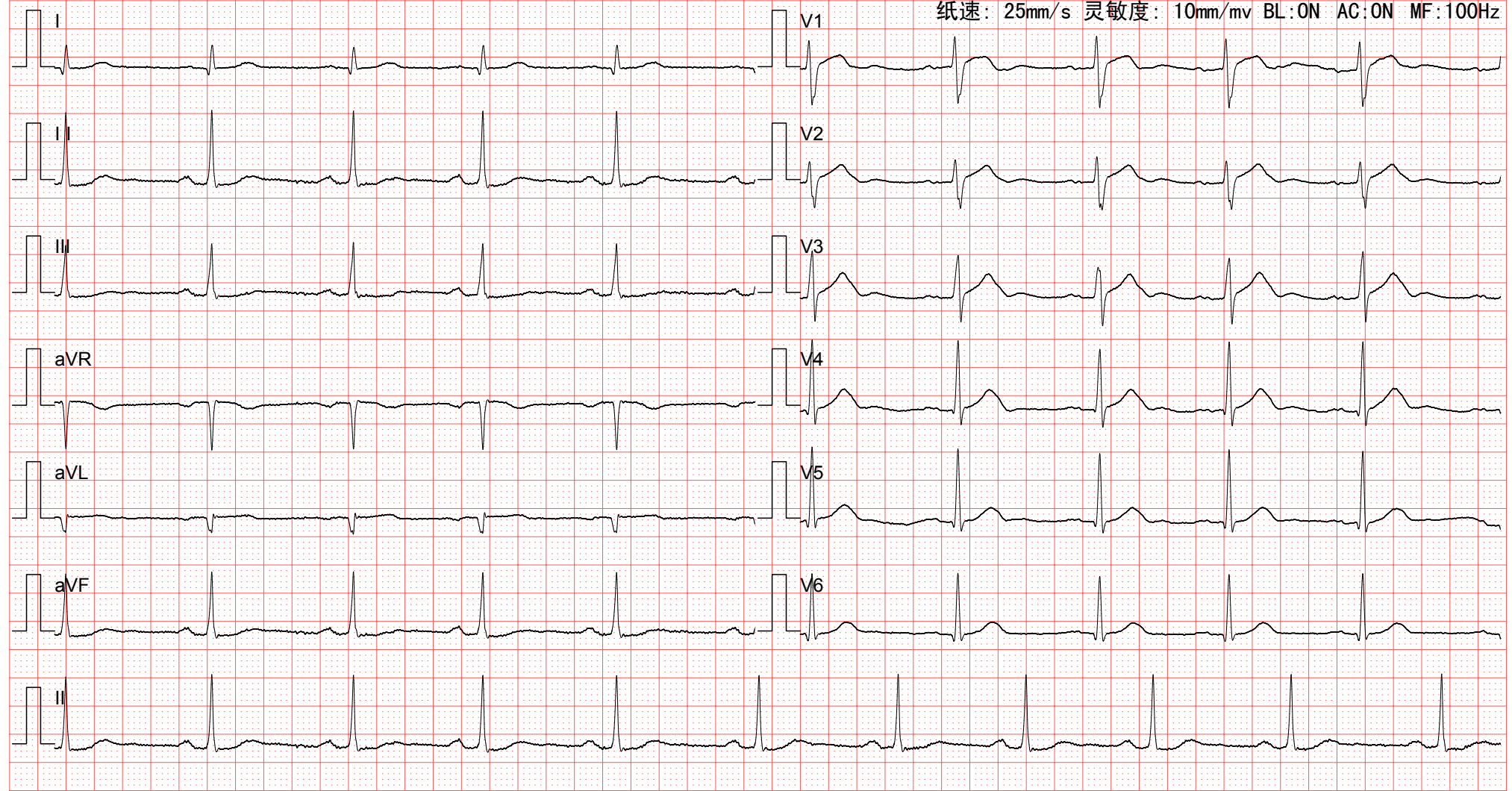

诊断提示:

- 1、窦性心律
- 2、下壁T波改变 (II III aVF T波低直立, $\leq R1/10$)

签名:王莉