

# 华山心电图报告单

病区:肾病科

床号: 30

日期:2022-08-30

姓名:叶玲  
性别:女  
年龄:47岁

ID 号:91252014  
住院号:21756832

P:96ms  
QRS:88ms  
P-R:140ms

QT/QTc:384/443ms  
QRS电轴:+44°  
RV5/SV1:0.92/0.80mV

心 率:80 bpm  
临床诊断:肾炎综合征



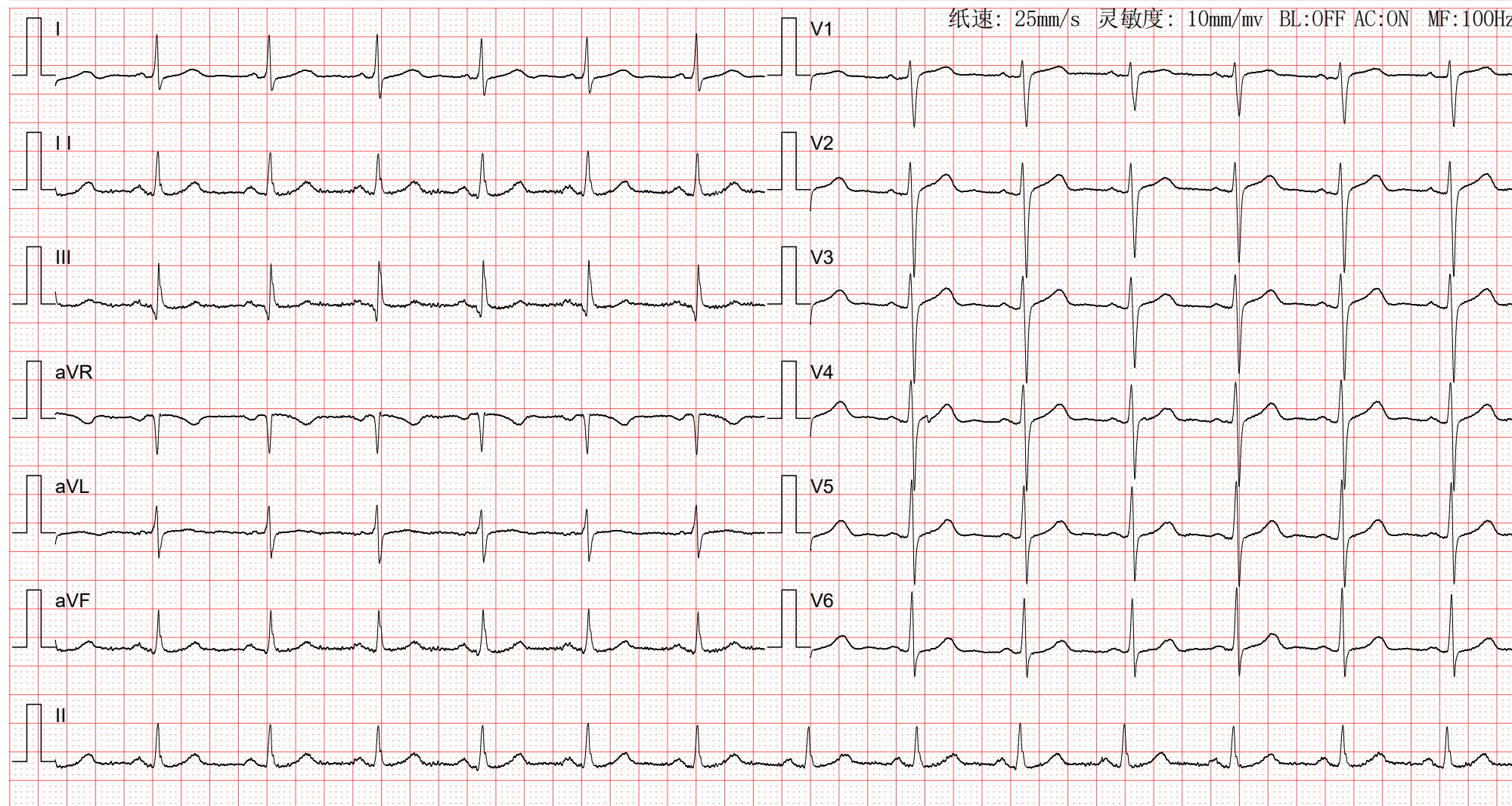

诊断提示:  
正常心电图

签名:钱锦