

# 华山心电图报告单

病区:呼吸与危重症医学科 床号: 40

日期:2022-09-15

姓名:黄家福  
性别:男  
年龄:63岁

ID 号:91077263  
住院号:21845315

P:112ms  
QRS:100ms  
P-R:188ms

QT/QTc:372/427ms  
QRS电轴:+49°  
RV5/SV1:1.58/0.87mV

心 率:73 bpm  
临床诊断:肺部阴影



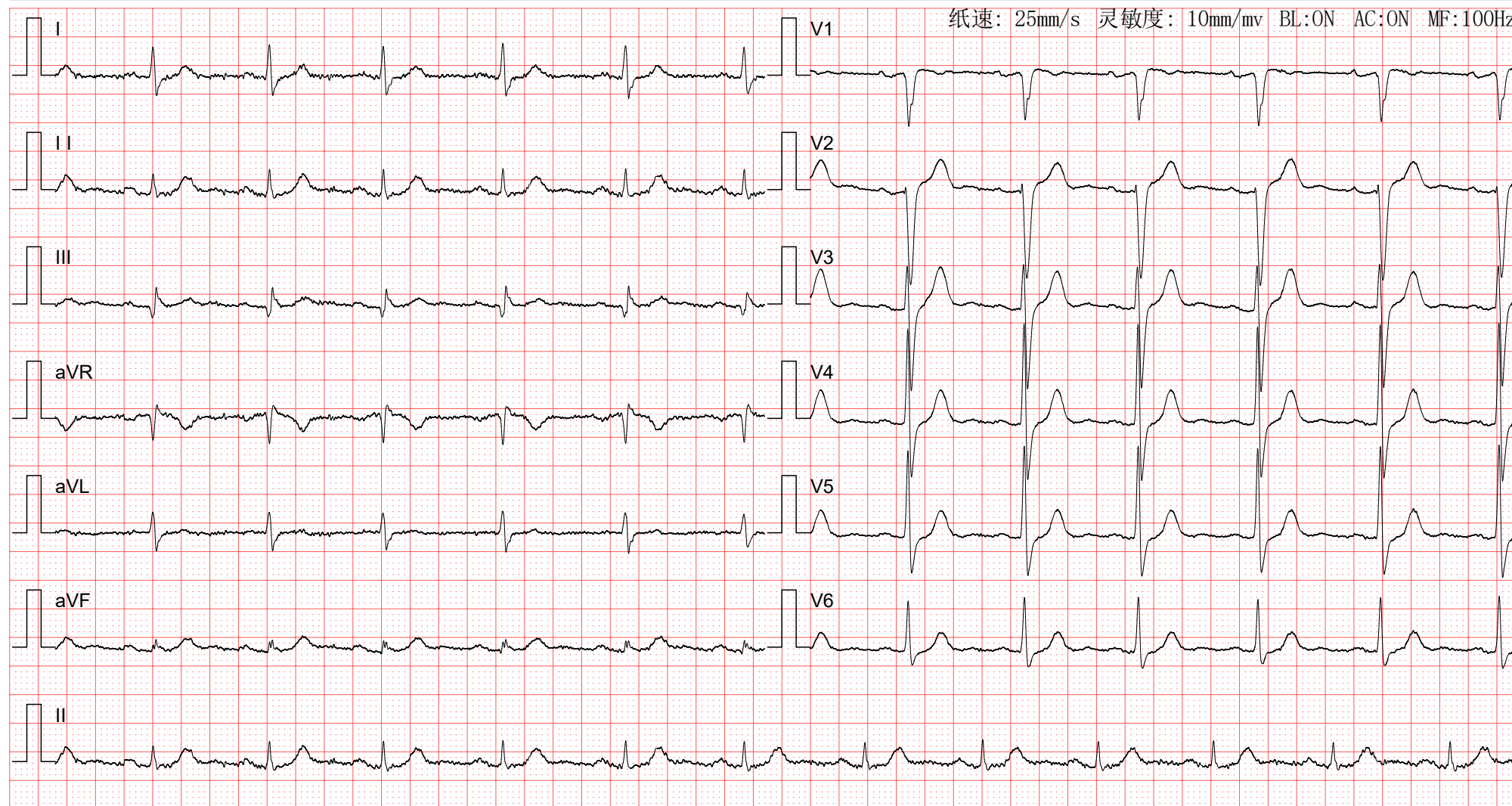

诊断提示:  
心电图属正常范围内

签名:陈贞谊