

# 华山心电图报告单

病区:体检中心

床号:

日期:2022-09-14

姓名:吴连清

ID 号:TJ21624441

P:96ms

QT/QTc:376/440ms

心 率:82 bpm

性别:男

住院号:

QRS:96ms

QRS电轴:+37°

临床诊断:

年龄:76岁

P-R:156ms

RV5/SV1:1.89/0.55mV



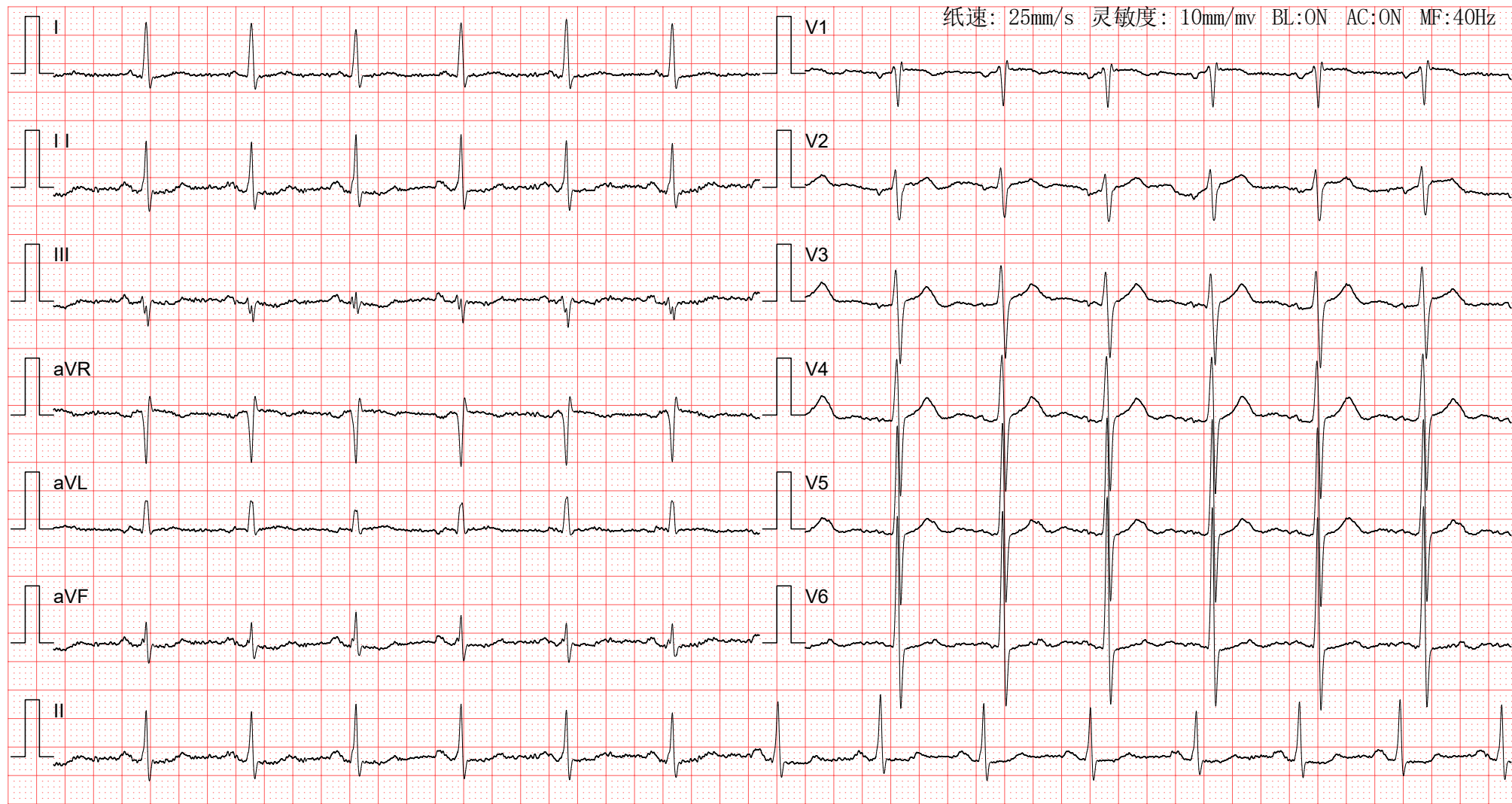

诊断提示:

- 1、窦性心律
- 2、不完全性右束支阻滞
- 3、T波改变 ( I aVL V6 T波低直立  $< R1/10$ ; II T波双向 )

签名:杨阳7575