上海市华山医院体检中心心电图报告单

病区:体检中心

床号:

日期:2022-09-24 07:23:39

姓名:郑佳
性别:女
年龄:37岁ID 号:TJ21764626
住院号:P:94ms
QRS:82ms
P-R:148msQT/QTc:350/435ms
QRS电轴:+78°
RV5/SV1:1.07/0.35mV心 率:93 bpm
临床诊断:

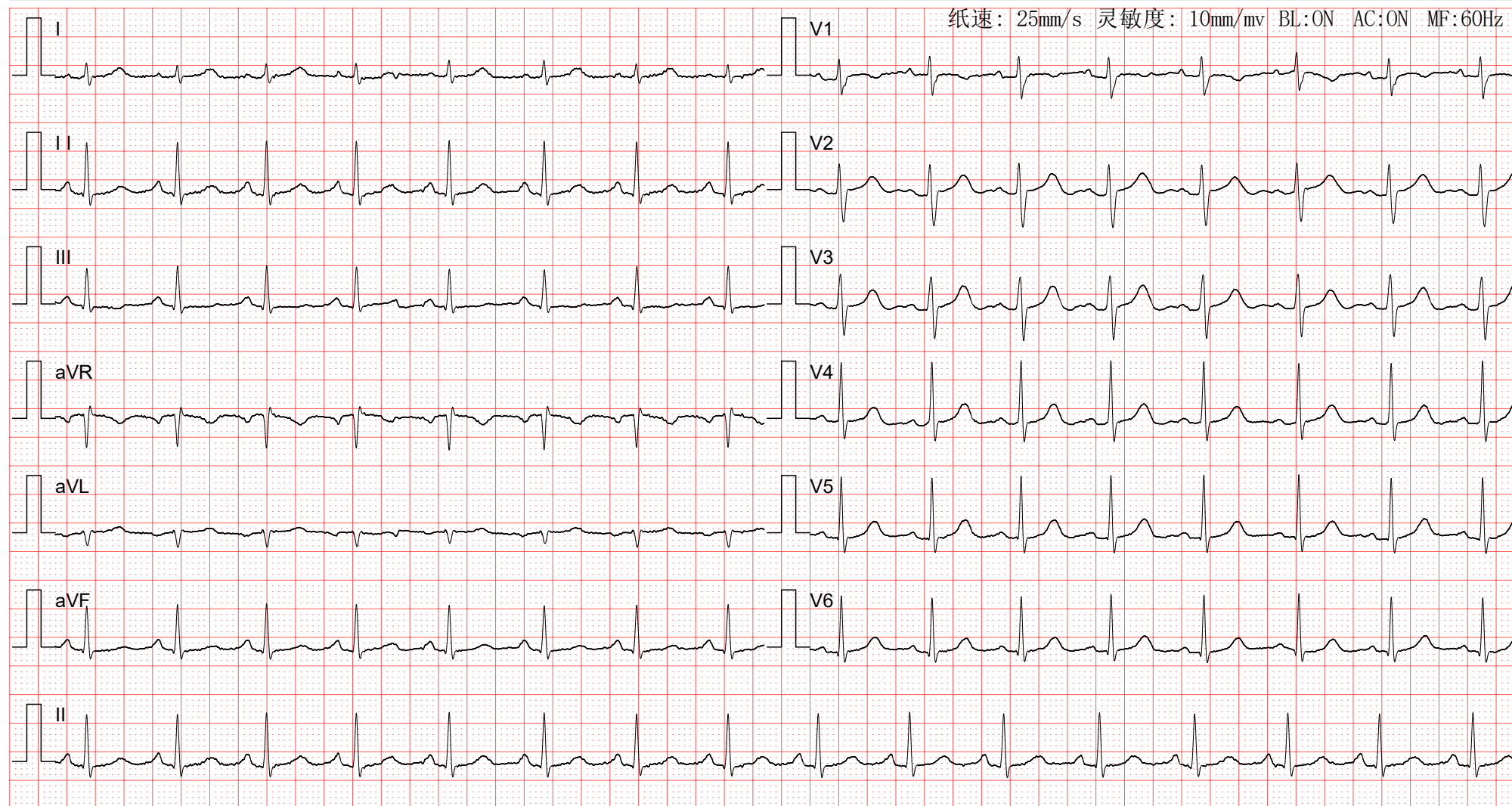

诊断提示:

正常心电图

签名:钱锦