

# 华山心电图报告单

病区:肾病科

床号: 22

日期:2022-09-23

姓名:盛金月  
性别:女  
年龄:70岁

ID 号:91234494  
住院号:21896694

P:108ms  
QRS:104ms  
P-R:172ms

QT/QTc:424/448ms  
QRS电轴:+22°  
RV5/SV1:1.93/1.51mV

心 率:67 bpm  
临床诊断:ANCA相关性血管炎、ANCA相



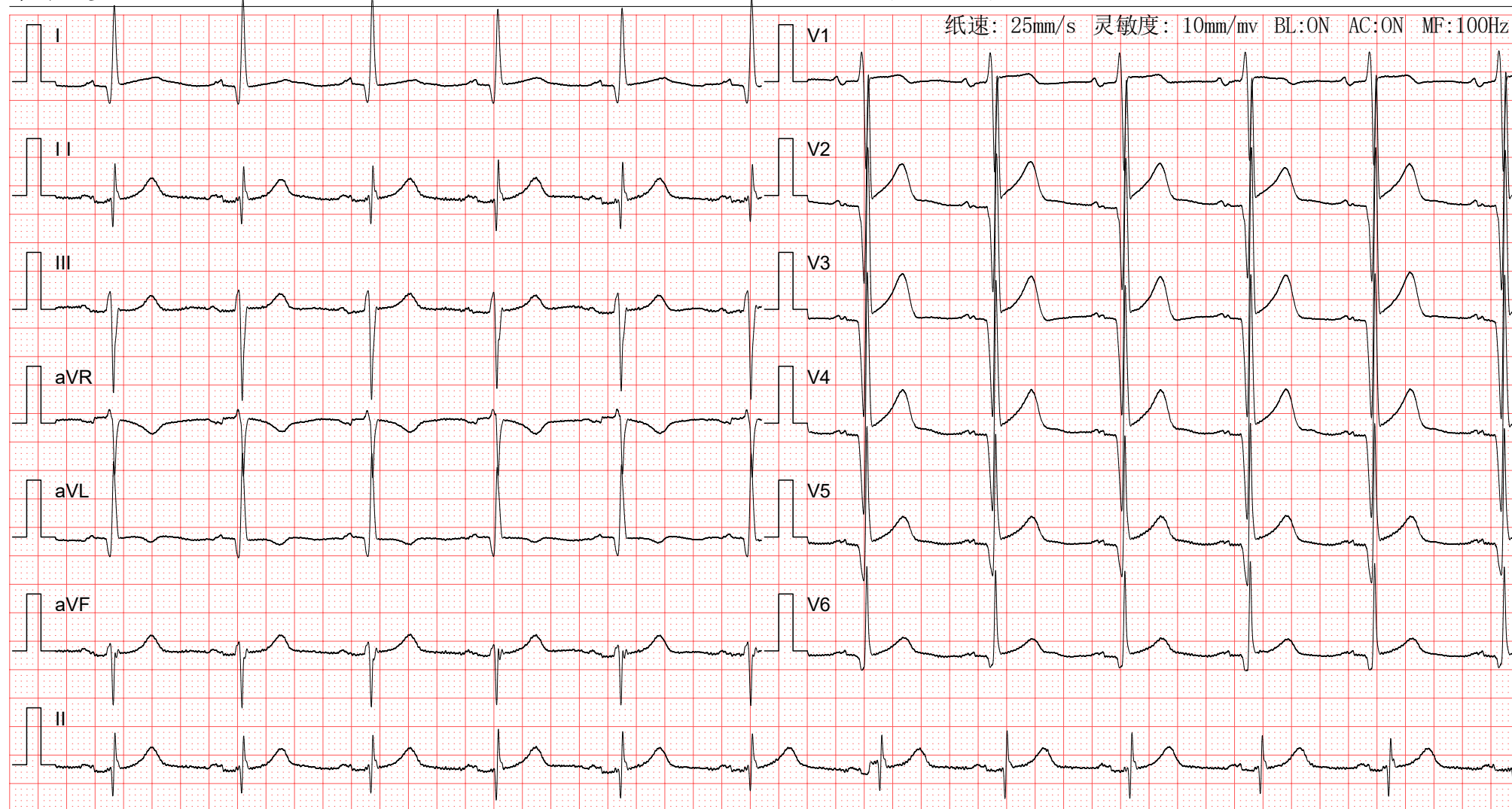

## 诊断提示:

- 1、窦性心律
- 2、房内阻滞
- 3、前壁深Q波伴ST改变, 请结合临床 (V2-V5呈QR型, ST抬高0.75-1.5mm, T波直立)

签名:钱锦