

心电图报告单

病区:肾内科

床号:

日期:2022-09-13

姓名:李薇
性别:女
年龄:20岁

ID 号:21832530
住院号:

P:90ms
QRS:78ms
P-R:142ms

QT/QTc:364/390ms
QRS电轴:+72°
RV5/SV1:1.57/0.87mV

心 率:69 bpm
临床诊断:慢性肾小球肾炎



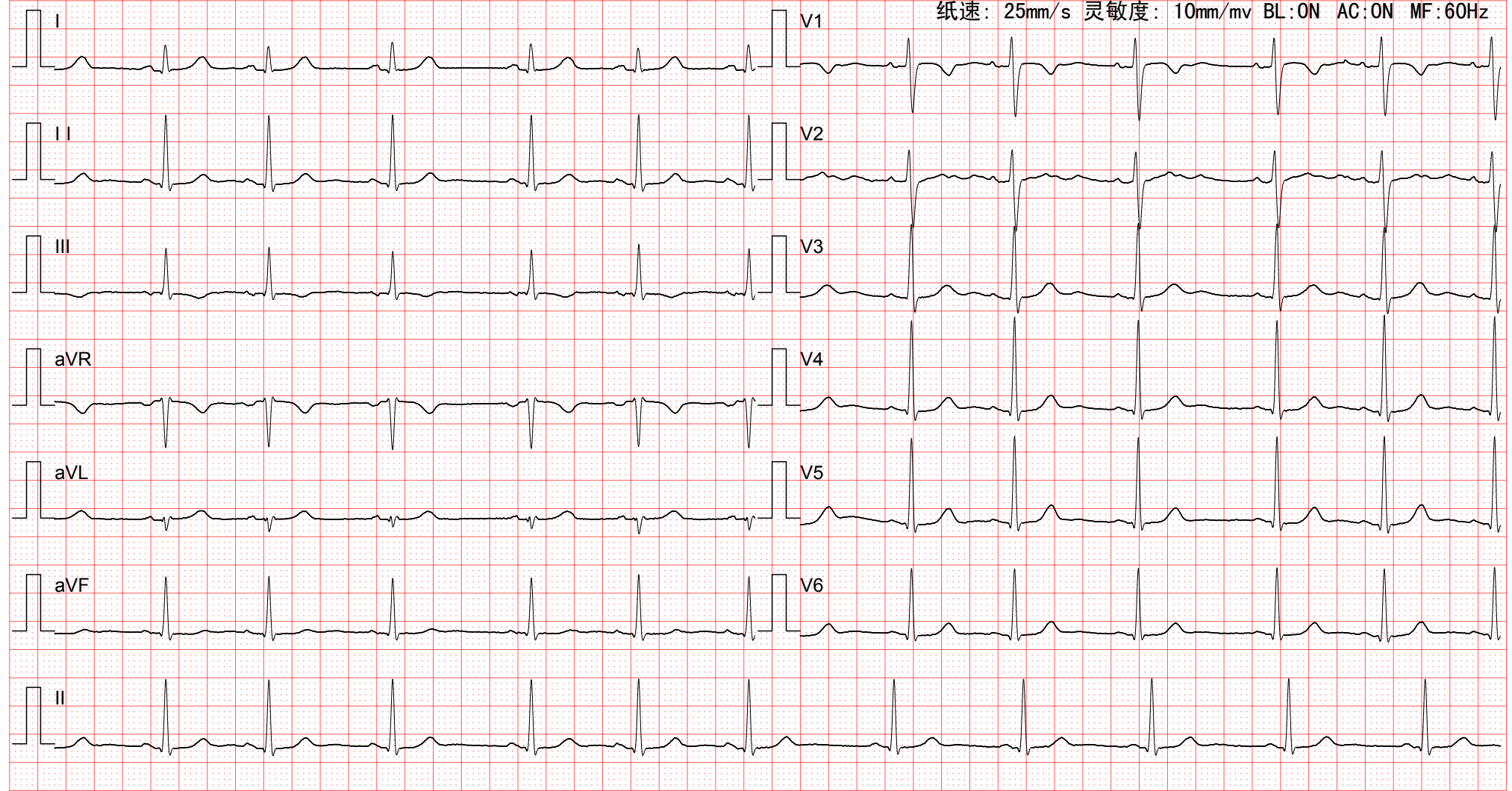

诊断提示:
窦性心律不齐属于正常心电图范围

签名:王莉