

华山心电图报告单

病区:呼吸与危重症医学科 床号: 38

日期:2022-09-20

姓名:陈武俊
性别:男
年龄:35岁

ID 号:91254330
住院号:21875119

P:98ms
QRS:104ms
P-R:140ms

QT/QTc:330/417ms
QRS电轴:+25°
RV5/SV1:1.11/1.45mV

心 率:95 bpm
临床诊断:胸腔积液待查



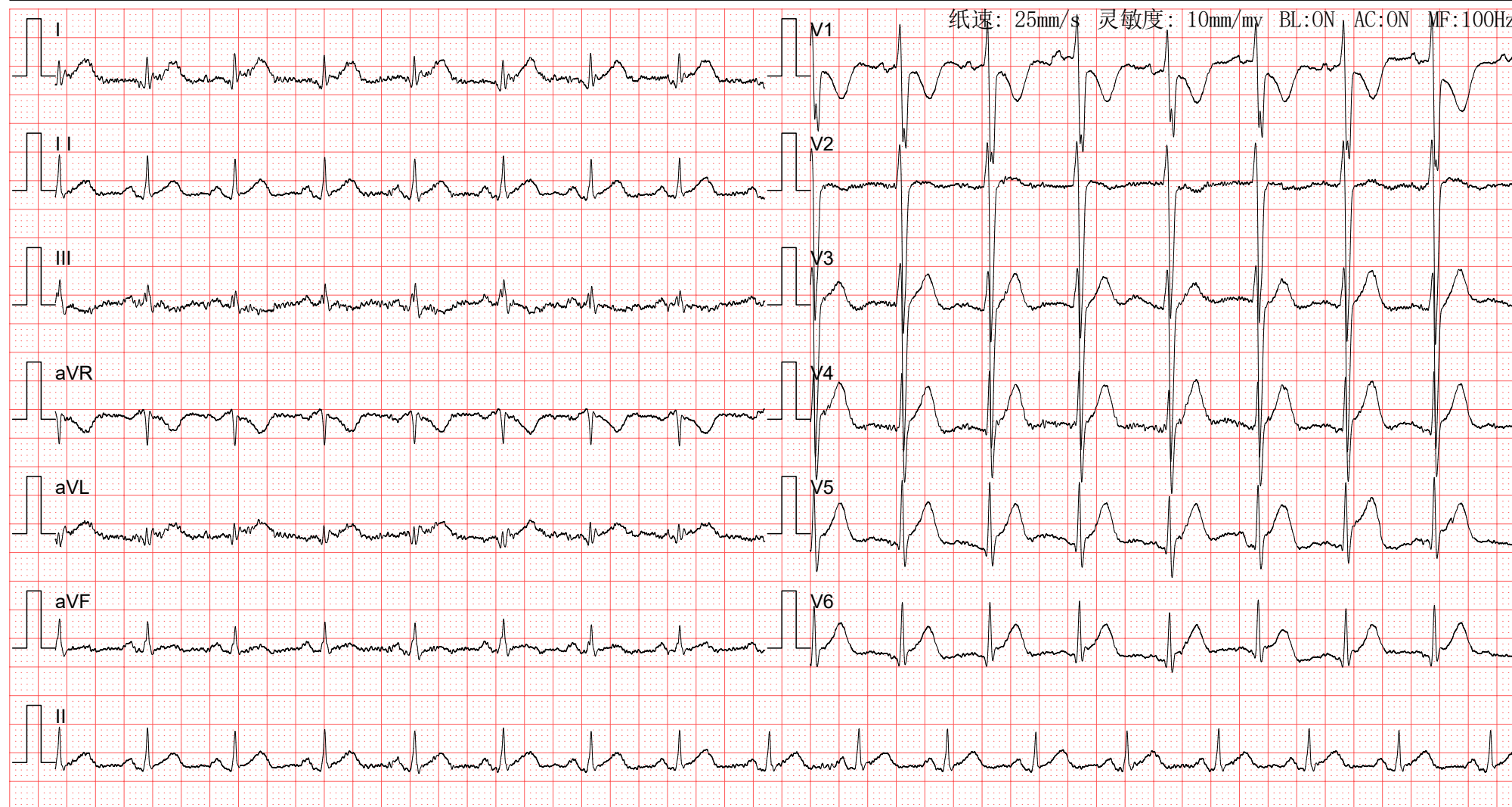

诊断提示:
正常心电图

签名:王春叶