

心电图报告单

病区:内科

床号:

日期:2022-08-25

姓名:全克斌
性别:男
年龄:69岁

ID 号:21729951
住院号:

P:104ms
QRS:90ms
P-R:206ms

QT/QTc:410/403ms
QRS电轴:-2°
RV5/SV1:1.95/0.41mV

心 率:58 bpm
临床诊断:胸痛



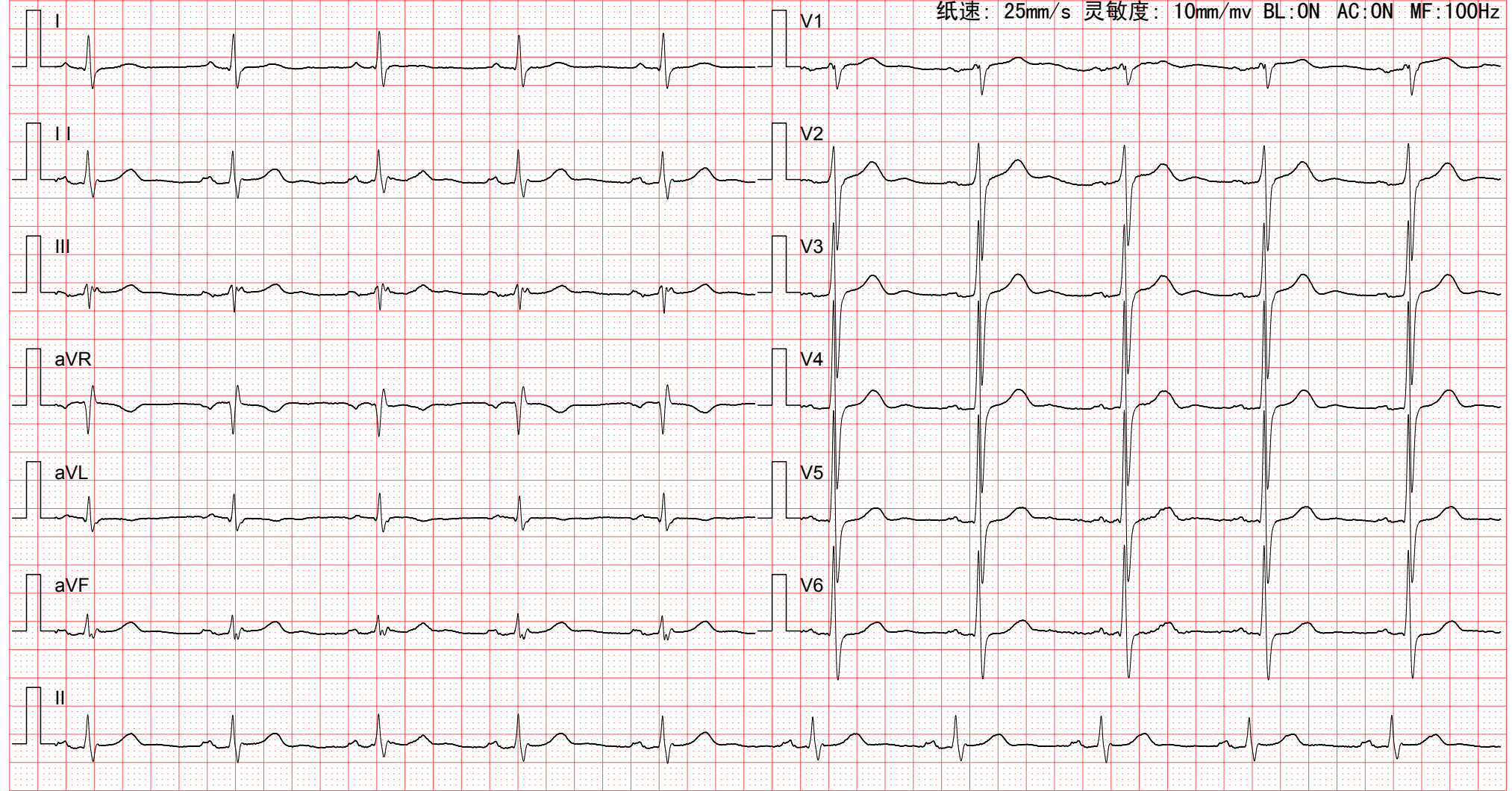

诊断提示:
窦性心动过缓

签名:朱凌