

华山心电图报告单

病区:呼吸与危重症医学科 号: 42

日期:2022-09-14

姓名:袁寿萱
性别:男
年龄:73岁

ID 号:91071946
住院号:21830962

P:80ms
QRS:98ms
P-R:142ms

QT/QTc:370/422ms
QRS电轴:+40°
RV5/SV1:1.42/0.18mV

心 率:78 bpm
临床诊断:肺恶性肿瘤术后、肺恶性肿



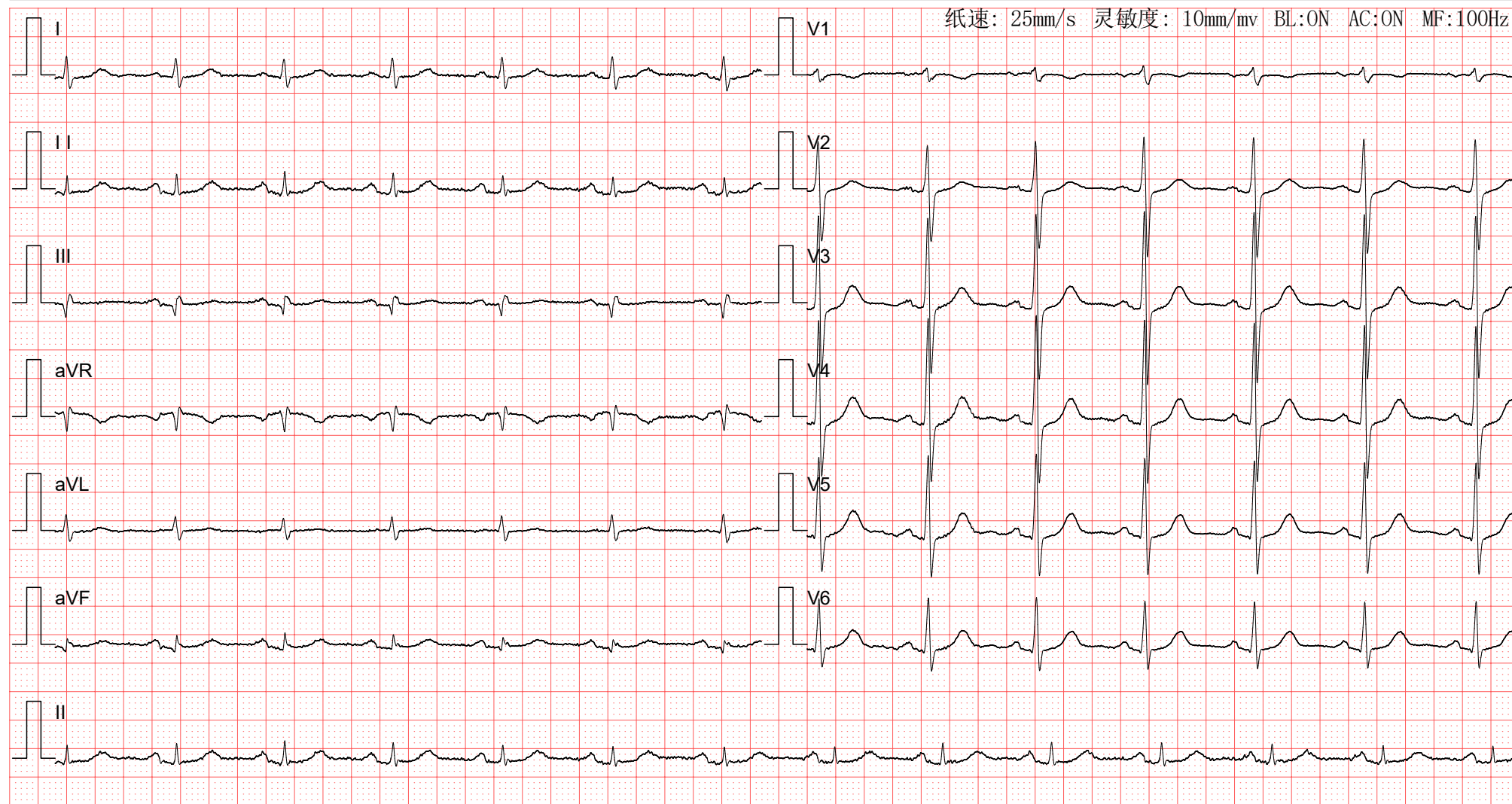

诊断提示:
正常心电图

签名:王春叶