

XX医院心电图报告单

病区:手外科

床号:

日期:2022-09-24

姓名:吴海莹

ID 号:21867160

性别:女

住院号:

年龄:32岁

P:84ms

QRS:90ms

P-R:126ms

QT/QTc:396/389ms

QRS电轴:+44°

RV5/SV1:0.89/0.98mV

心率:58 bpm

临床诊断:左掌部血管瘤,术前检查



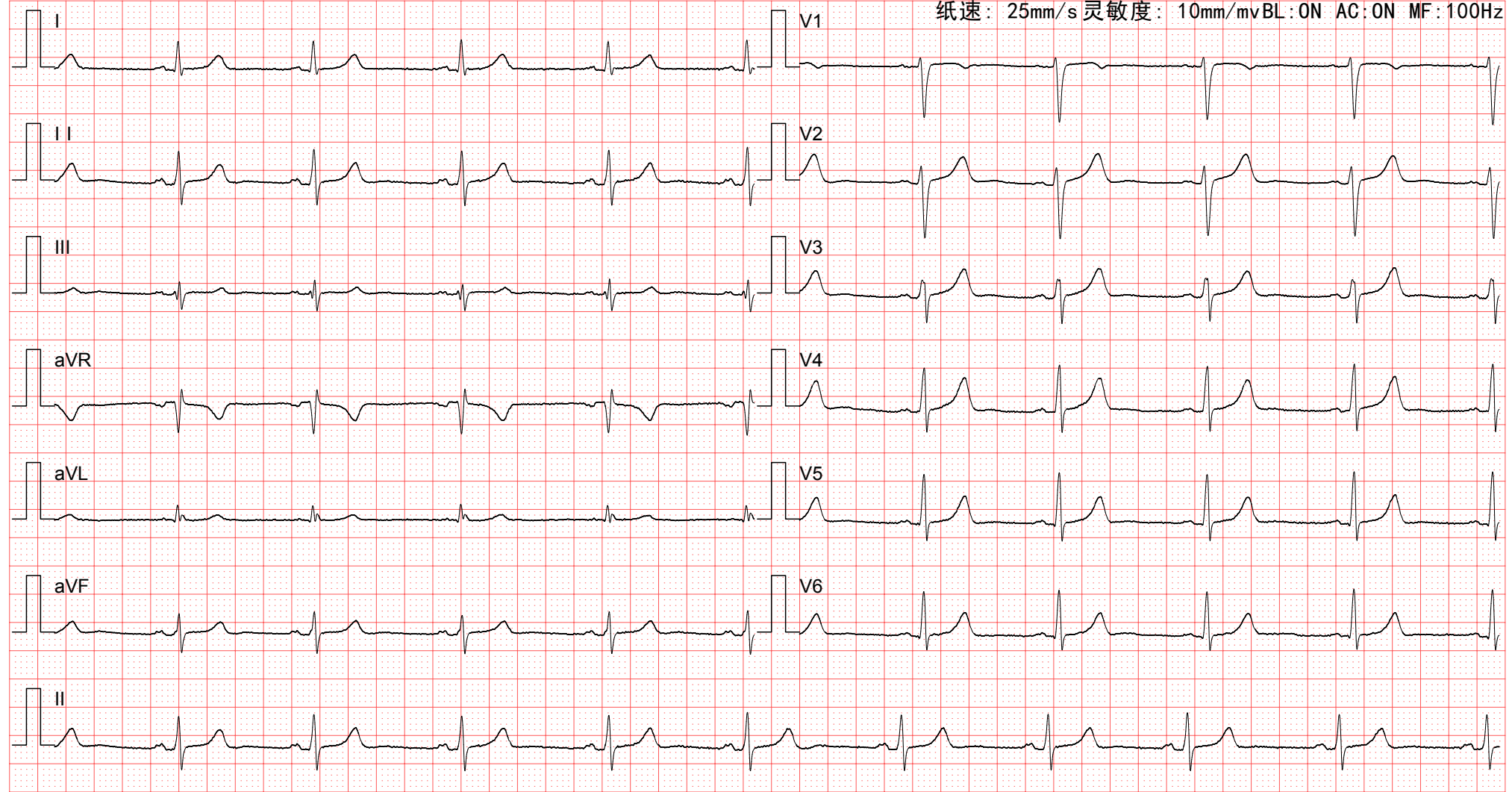

诊断提示:

窦性心动过缓

签名:俞姍