

XX医院心电图报告单

病区:老年医学科

床号:

日期:2022-09-17

姓名:徐素英

ID 号:13985694

性别:女

住院号:

年龄:61岁

P:92ms

QRS:84ms

P-R:150ms

QT/QTc:438/438ms

QRS电轴:+70°

RV5/SV1:2.00/1.08mV

心率:60 bpm

临床诊断:待查



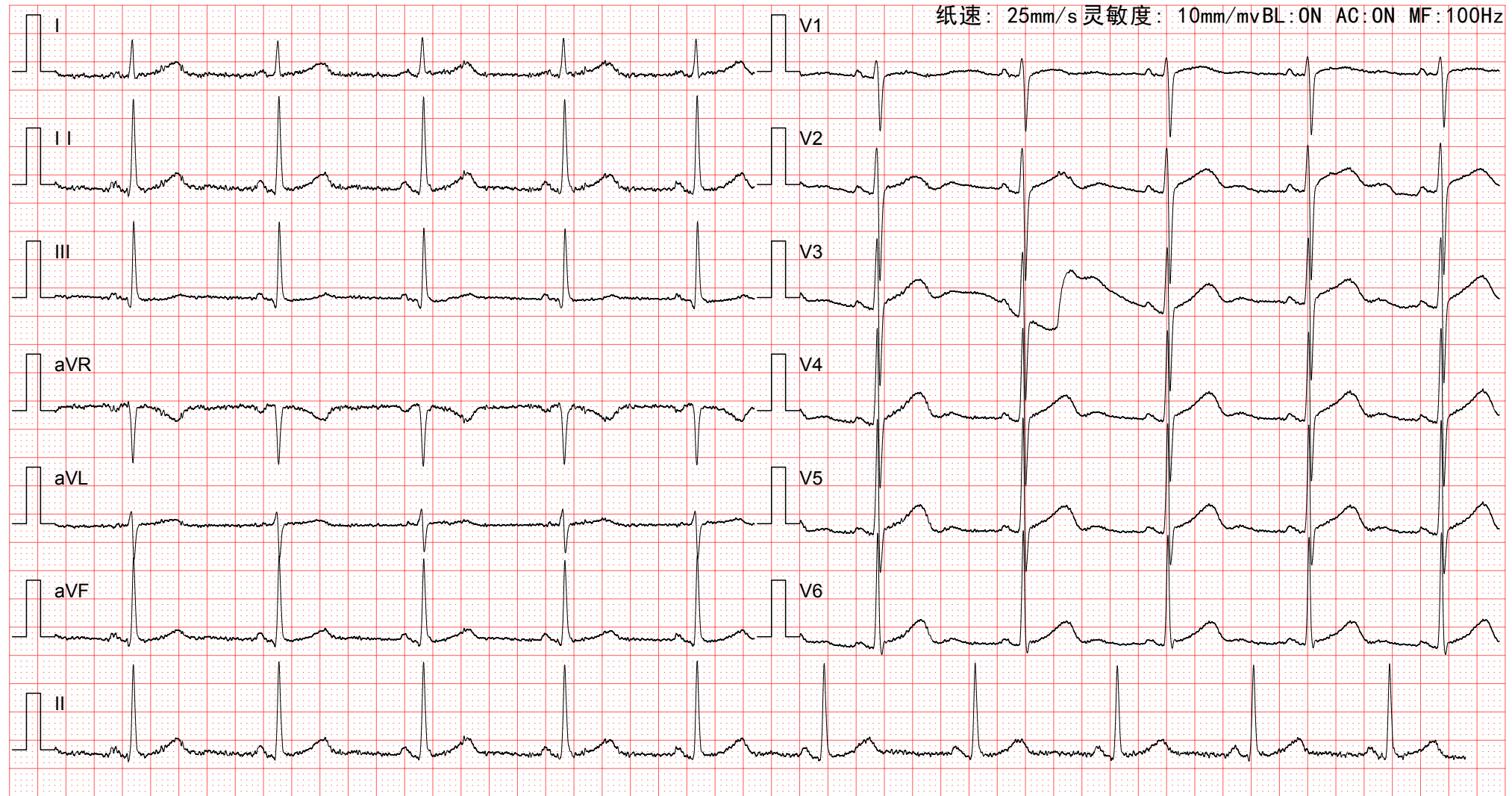

诊断提示:

正常心电图

签名:杨阳