

华山心电图报告单

病区:呼吸与危重症医学科 床号: 16

日期:2022-09-19

姓名:龚彩琴
性别:女
年龄:65岁

ID 号:91254146
住院号:21866024

P:104ms
QRS:88ms
P-R:**220ms**

QT/QTc:376/**450ms**
QRS电轴:+33°
RV5/SV1:1.75/0.63mV

心 率:86 bpm
临床诊断:纵隔淋巴结肿大



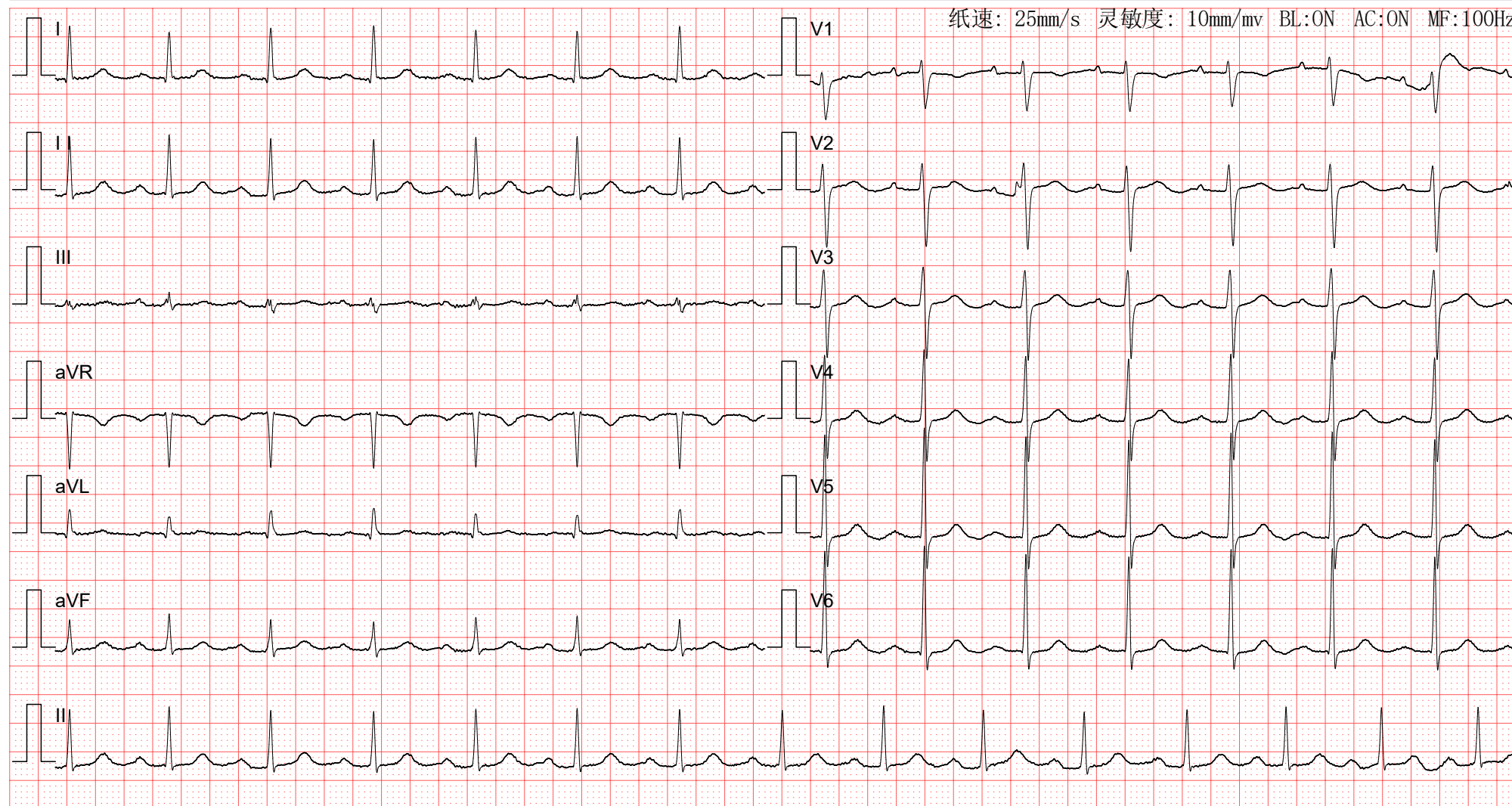

诊断提示:

- 1、窦性心律
- 2、I度房室传导阻滞

签名:钱锦