

华山心电图报告单

病区:呼吸与危重症医学科 床号: 42

日期:2022-08-30

姓名:吕国金
性别:男
年龄:70岁

ID 号:91180934
住院号:21760688

P:96ms
QRS:108ms
P-R:136ms

QT/QTc:412/391ms
QRS电轴:+9°
RV5/SV1:2.09/0.15mV

心 率:54 bpm
临床诊断:右肺恶性肿瘤术后



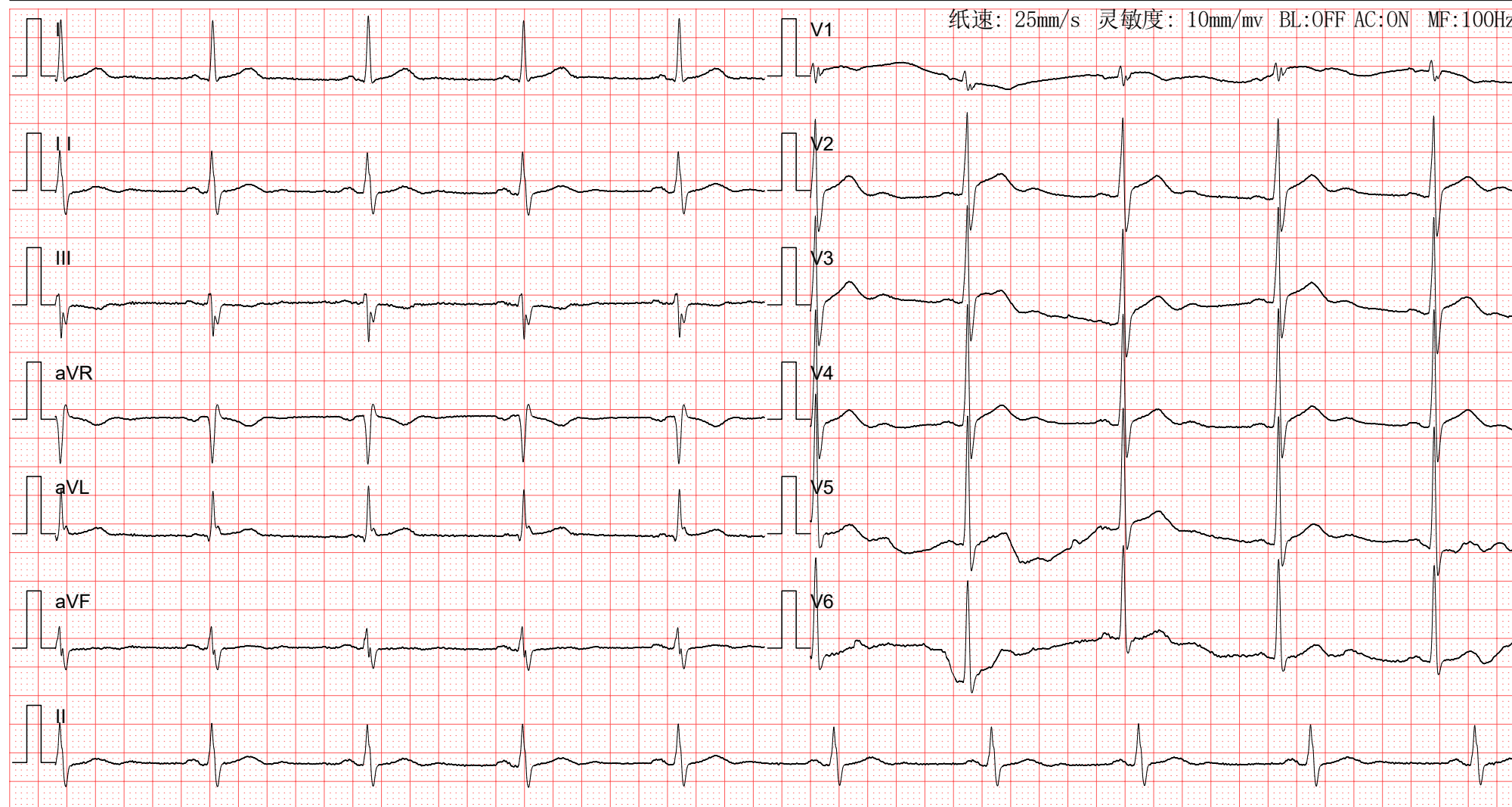

诊断提示:

- 1、窦性心动过缓
- 2、逆钟向转位

签名:陈贞谊