

华山心电图报告单

病区:体检中心

床号:

日期:2022-09-03

姓名:李薇薇

ID 号:TJ21637602

P:96ms

QT/QTc:388/419ms

心 率:71 bpm

性别:女

住院号:

QRS:100ms

QRS电轴:+25°

临床诊断:

年龄:72岁

P-R:136ms

RV5/SV1:1.27/0.45mV



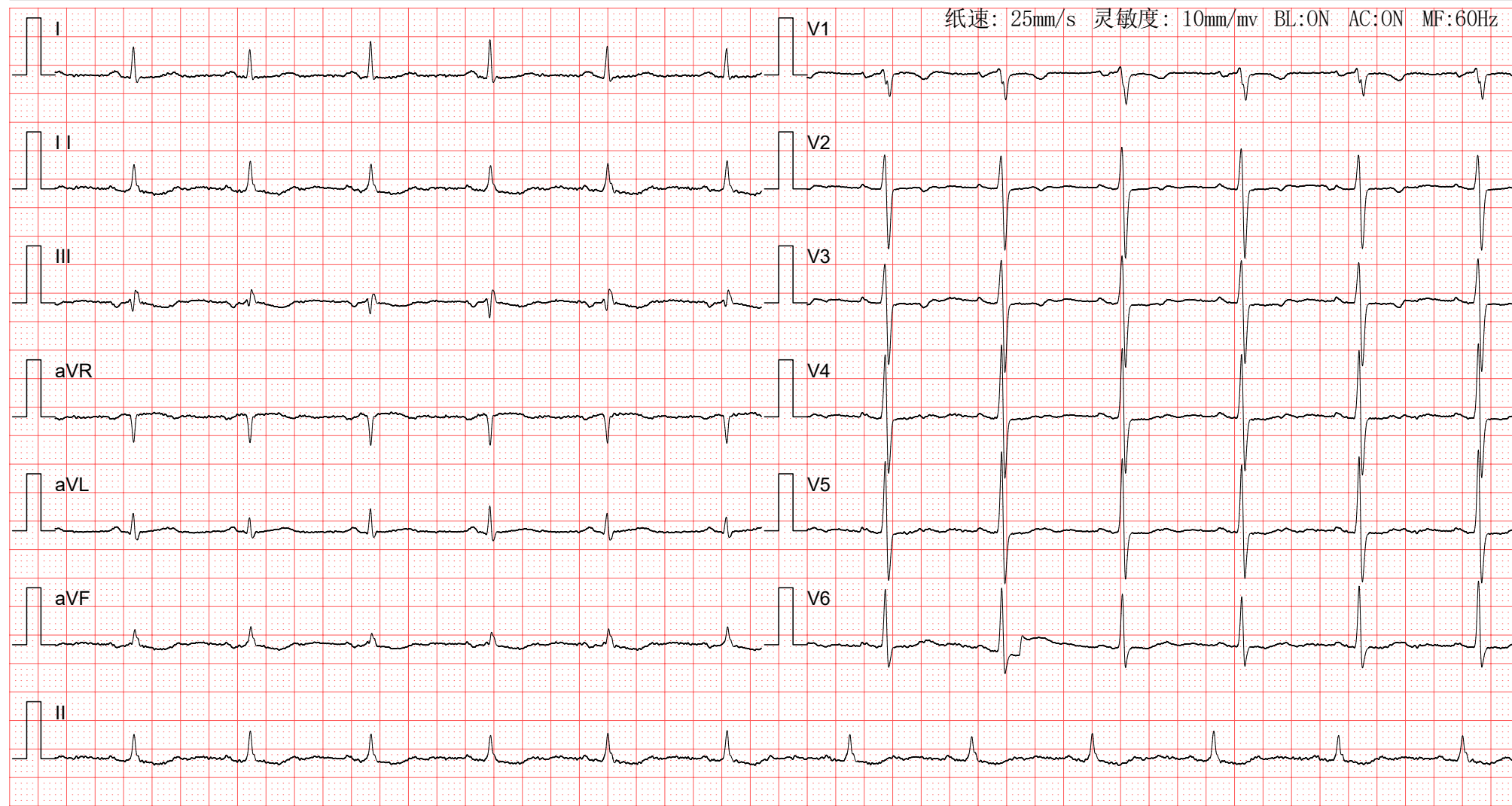

诊断提示:

- 1、窦性心律
- 2、T波改变 (V4V5V6T波低直立<R1/10; II IIIaVFT波倒置)

签名:杨阳