

心电图报告单

病区:呼吸与危重症医学科 床号: 43

日期:2022-08-26

姓名:胡金贵
性别:男
年龄:63岁

ID 号:91251615
住院号:21736778

P:98ms
QRS:70ms
P-R:150ms

QT/QTc:340/377ms
QRS电轴:+28°
RV5/SV1:1.73/1.34mV

心 率:74 bpm
临床诊断:肺占位性病变、肺占位性病变



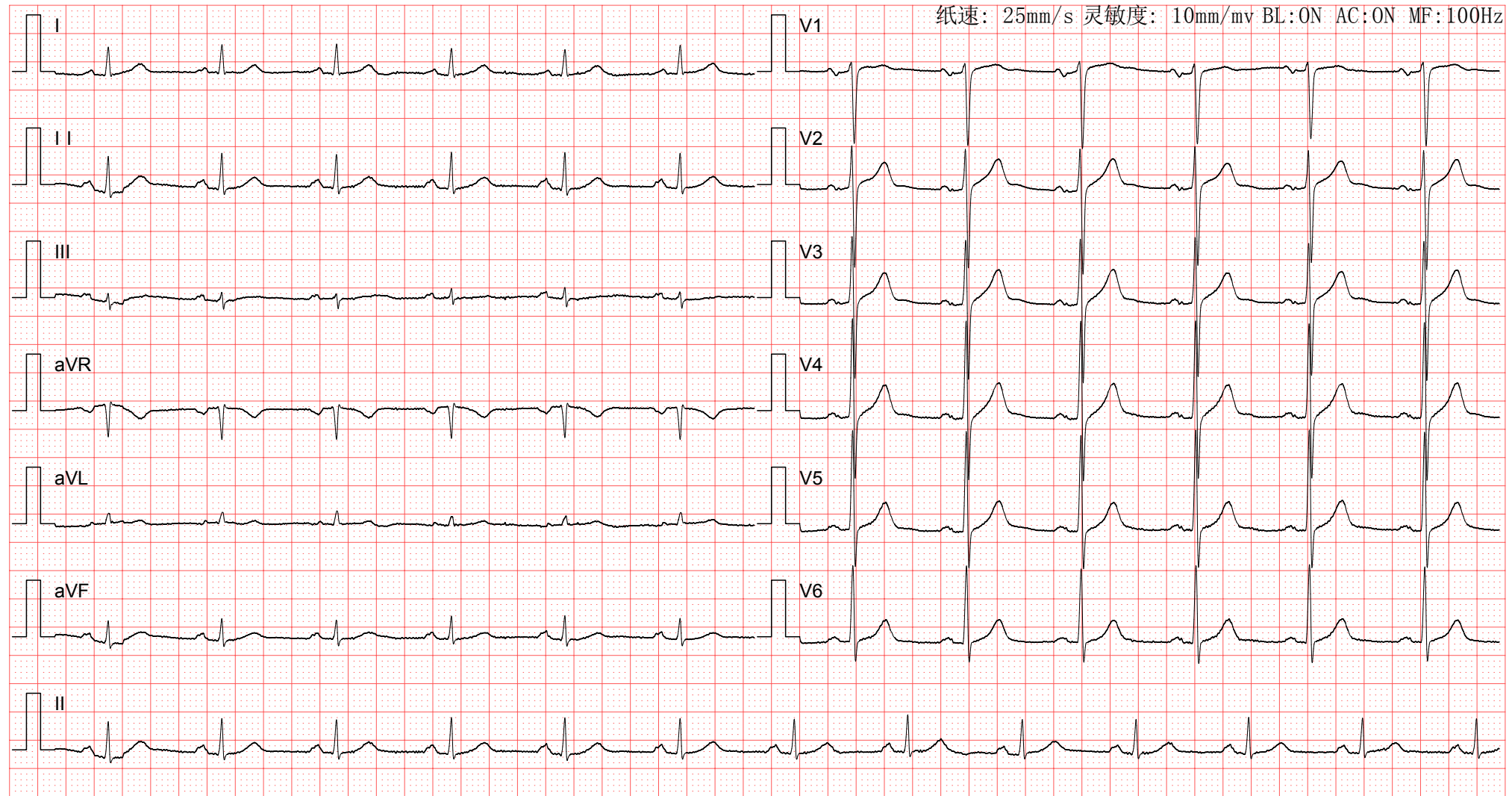

诊断提示:
正常心电图

签名:钱锦