

# 心电图报告单

病区: 华山特需病房

床号: 6

日期: 2022-08-26

姓名: 朱美红

ID 号: 86600635

P: 96ms

QT/QTc: 368/391ms

心 率: 68 bpm

性别: 女

住院号: 21735076

QRS: 74ms

QRS电轴: +43°

临床诊断: 椎管内肿物

年龄: 35岁

P-R: 158ms

RV5/SV1: 1.20/0.66mV



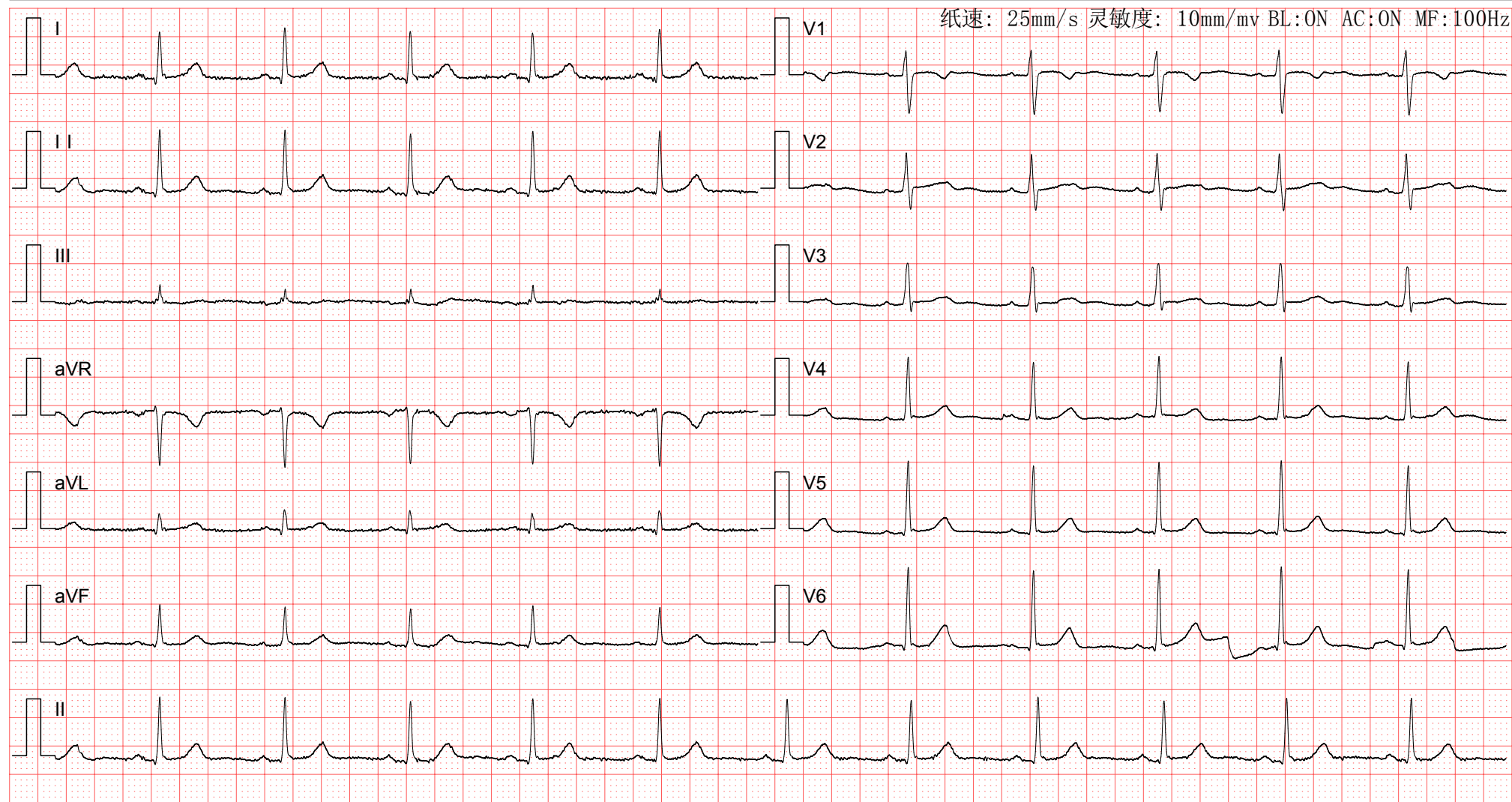

诊断提示:  
正常心电图

签名: 钱锦