

华山心电图报告单

病区:体检中心

床号:

日期:2022-09-14

姓名:周汉斌

ID 号:TJ21724428

P:96ms

QT/QTc:414/434ms

心 率:66 bpm

性别:男

住院号:

QRS:144ms

QRS电轴:+60°

临床诊断:

年龄:61岁

P-R:164ms

RV5/SV1:1.34/0.02mV



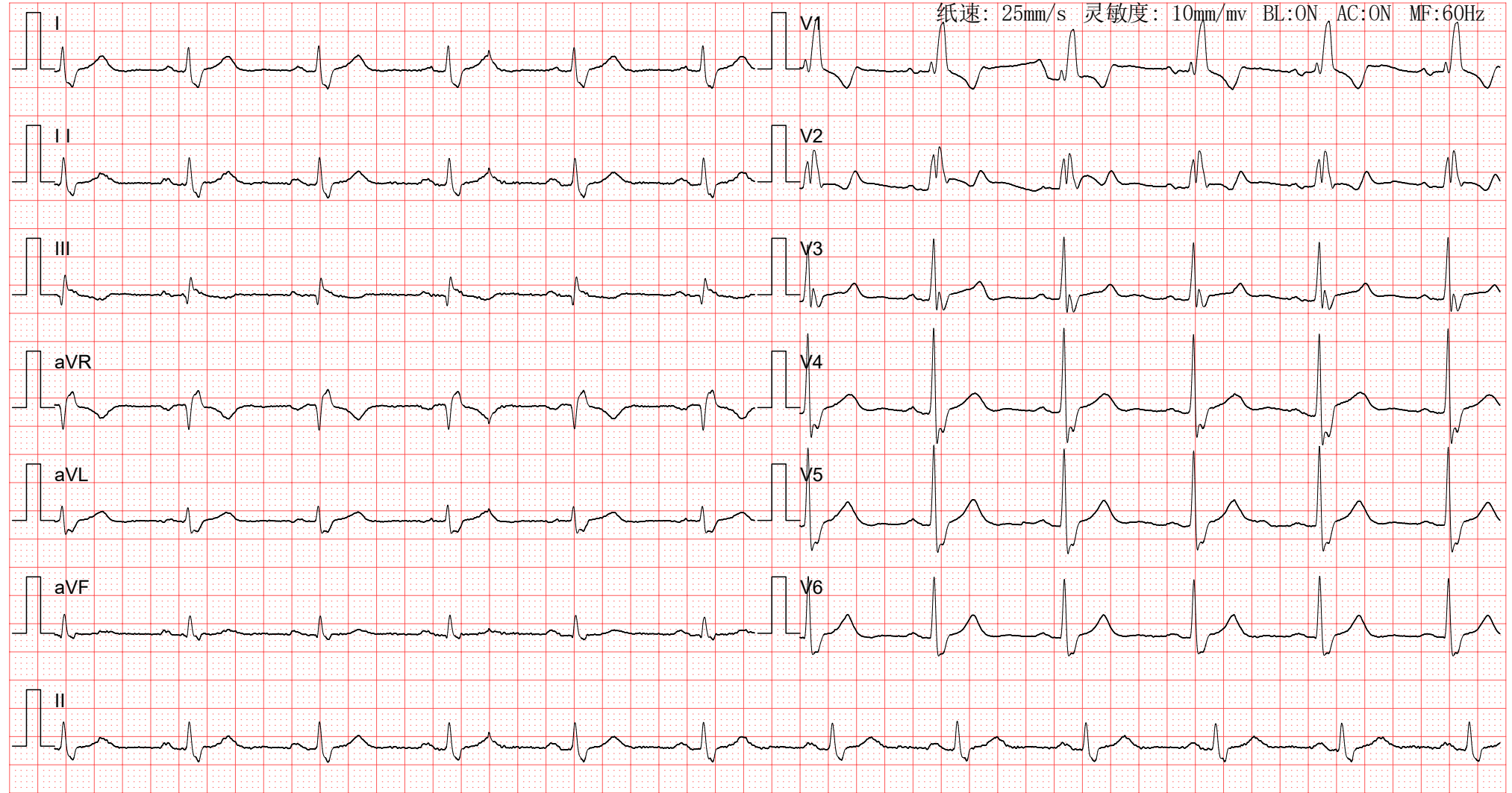

诊断提示:

- 1、窦性心律
- 2、完全性右束支阻滞

签名:朱凌