

华山心电图报告单

病区:体检中心

床号:

日期:2022-09-17

姓名:邱晨涛

ID 号:TJ21663128

P:104ms

QT/QTc:396/386ms

心 率:57 bpm

性别:男

住院号:

QRS:80ms

QRS电轴:+80°

临床诊断:

年龄:70岁

P-R:208ms

RV5/SV1:1.26/0.63mV



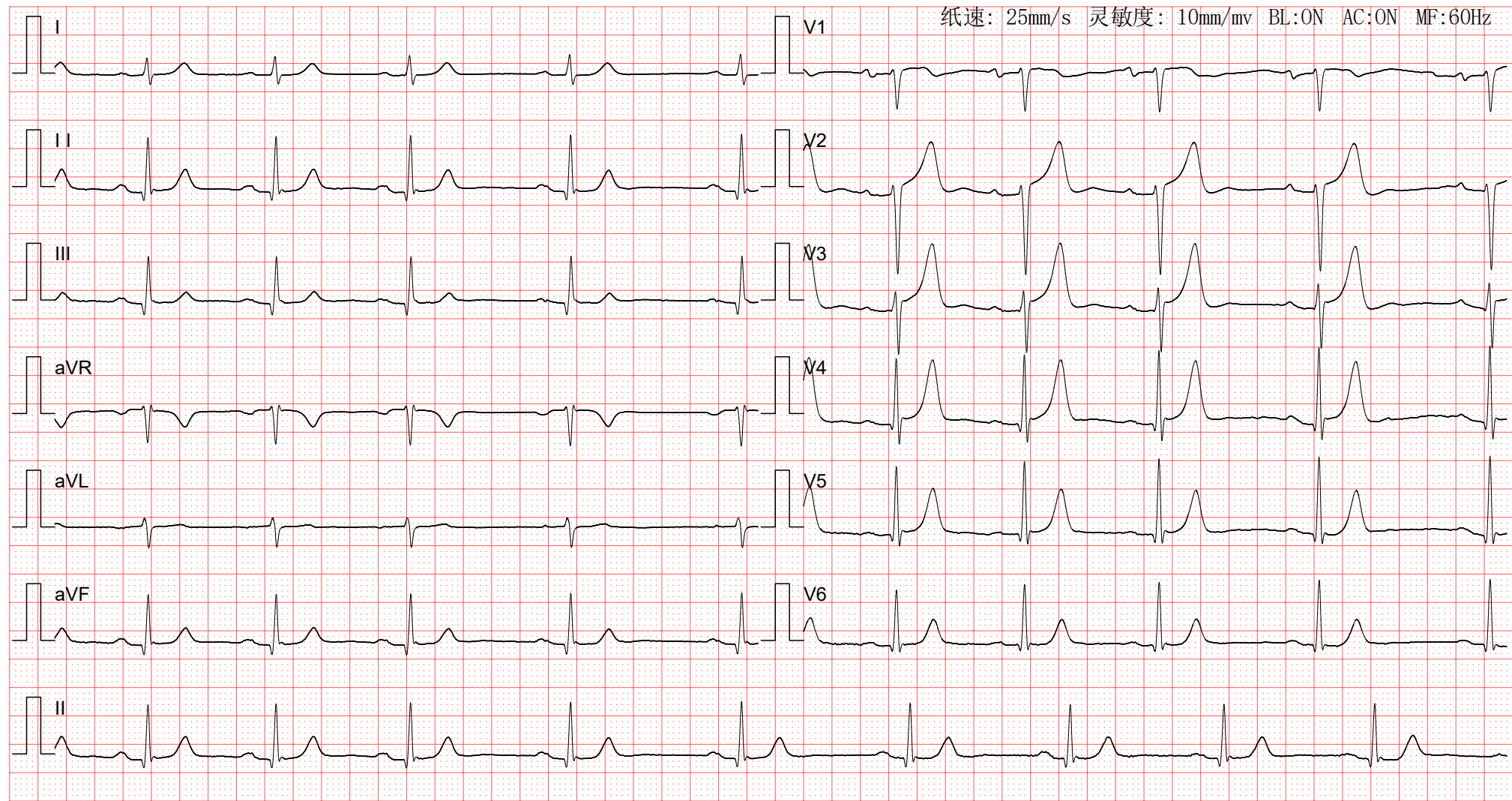

诊断提示:

窦性心动过缓

签名:俞姗