

## 上海市华山医院体检中心心电图报告单

病区:体检中心

床号:

日期:2022-09-24 08:11:59

姓名:姚银花

ID 号:TJ21656618

P:98ms

QT/QTc:368/391ms

心 率:68 bpm

性别:女

住院号:

QRS:92ms

QRS电轴:+11°

临床诊断:

年龄:79岁

P-R:148ms

RV5/SV1:0.81/0.93mV



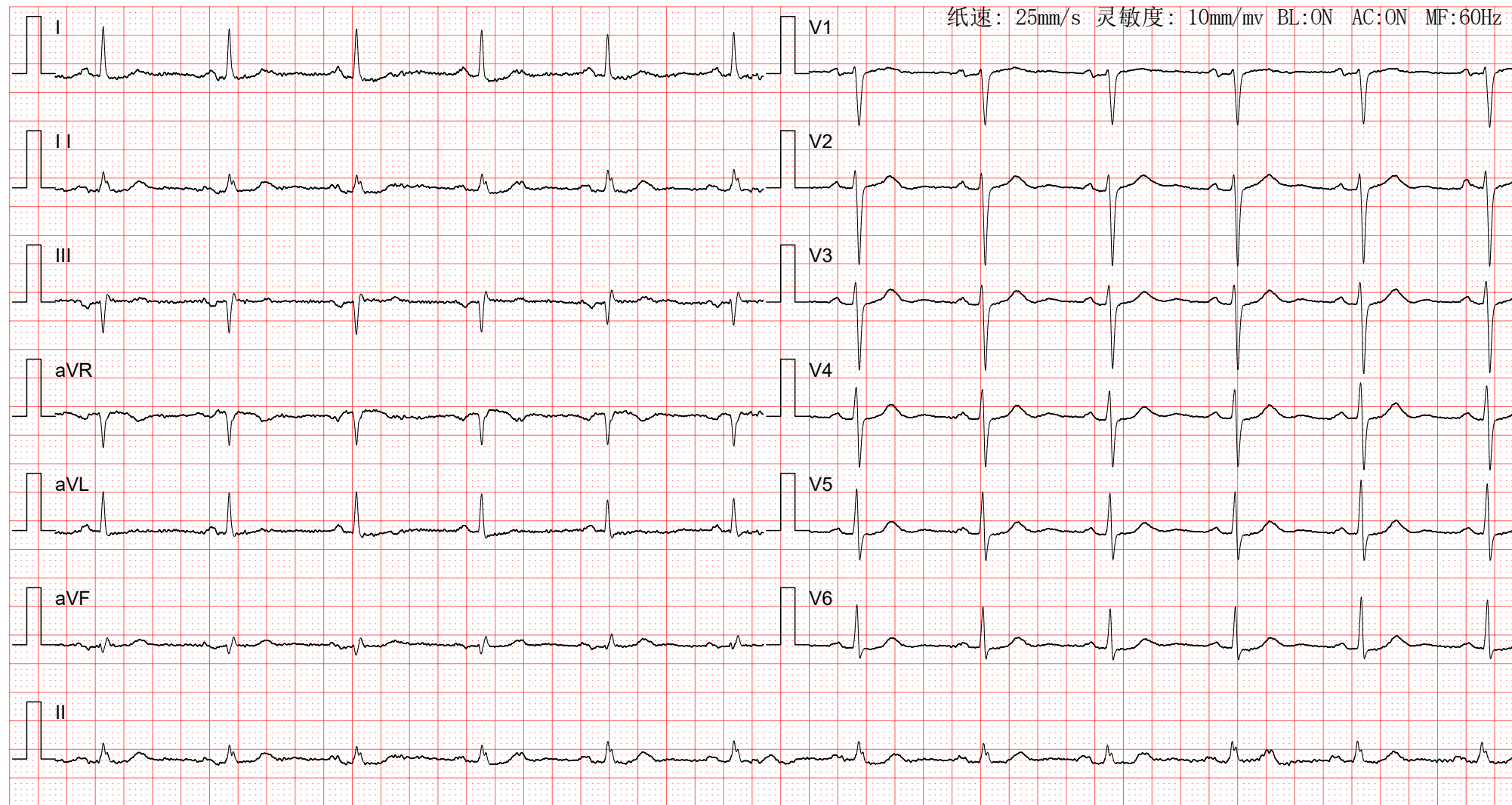

诊断提示:

正常心电图

签名:钱锦