

# 华山心电图报告单

病区:体检中心

床号:

日期:2022-09-24

姓名:吴维钧

ID 号:TJ21624710

P:92ms

QT/QTc:396/425ms

心 率:69 bpm

性别:男

住院号:

QRS:96ms

QRS电轴:+12°

临床诊断:

年龄:77岁

P-R:140ms

RV5/SV1:2.03/0.36mV



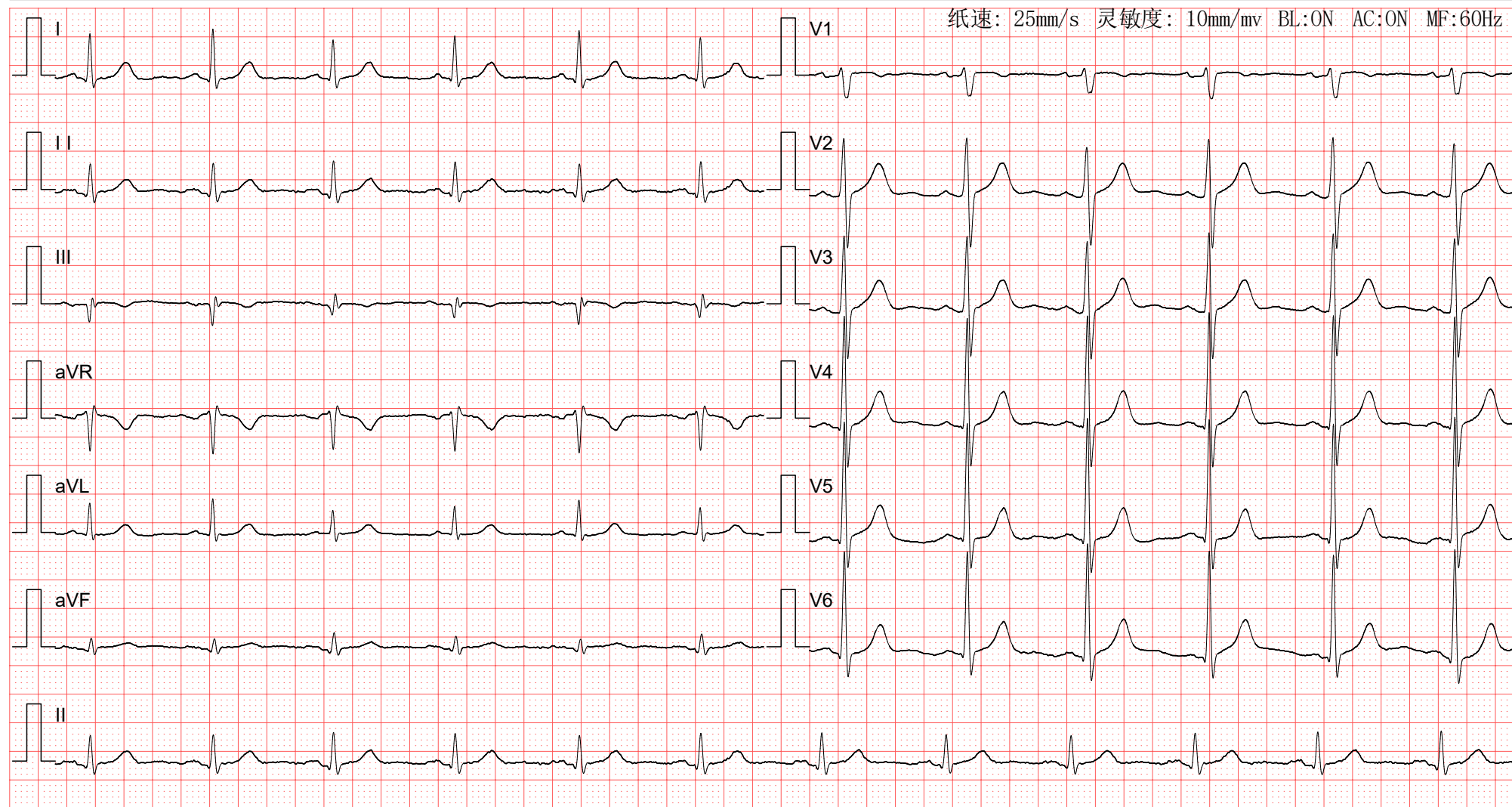

诊断提示:

正常心电图

签名:王莉