

华山心电图报告单

病区:皮肤科

床号: 4

日期:2022-09-23

姓名:曾晓欣
性别:女
年龄:38岁

ID 号:91254836
住院号:21897435

P:100ms
QRS:76ms
P-R:152ms

QT/QTc:376/418ms
QRS电轴:+78°
RV5/SV1:1.03/0.81mV

心 率:75 bpm
临床诊断:药物性皮炎



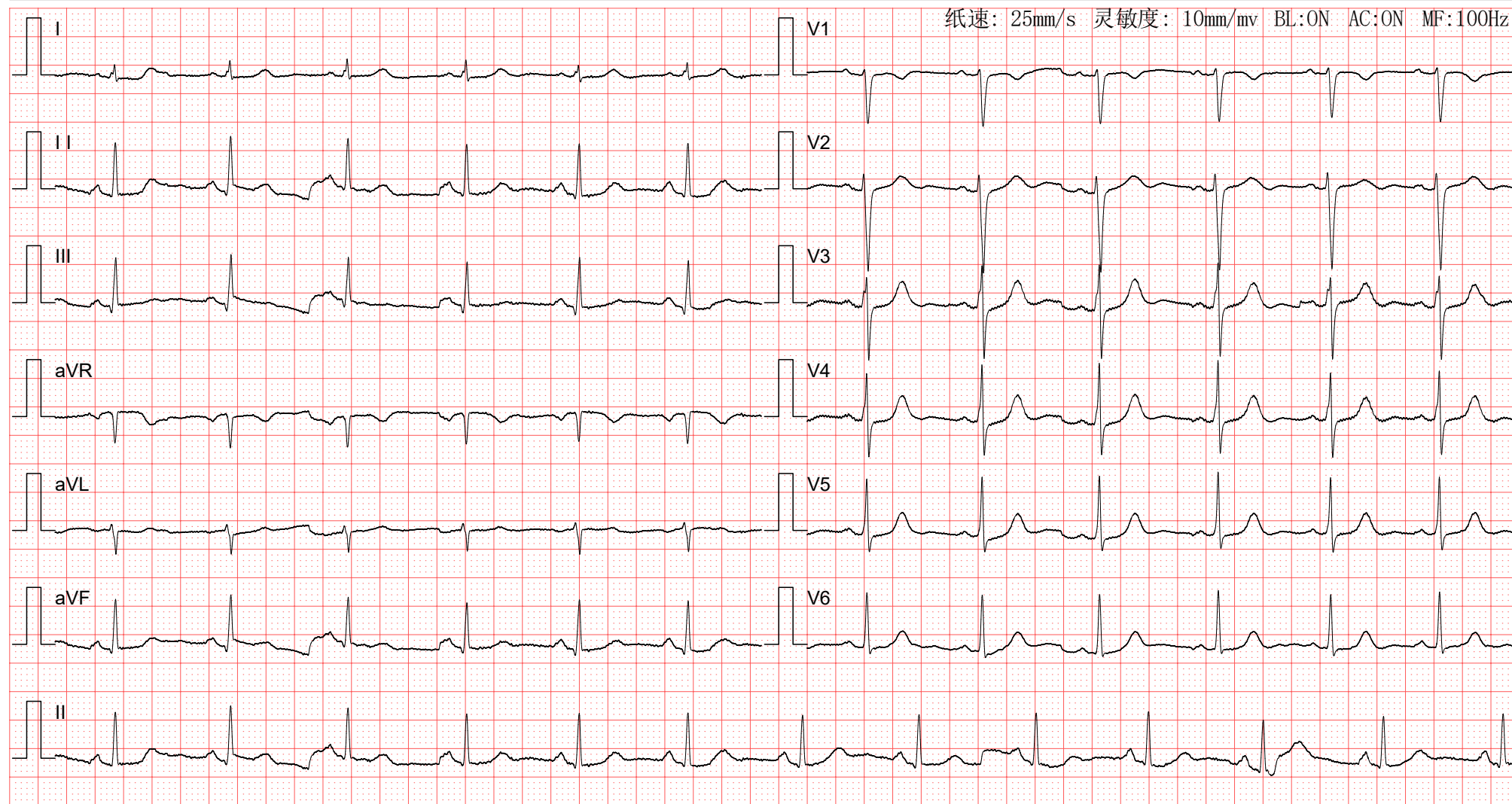

诊断提示:
正常心电图

签名:钱锦