

华山心电图报告单

病区:手外科

床号: 24

日期:2022-08-31

姓名:孙爱英
性别:女
年龄:73岁

ID 号:814033
住院号:21767406

P:104ms
QRS:84ms
P-R:156ms

QT/QTc:428/413ms
QRS电轴:+51°
RV5/SV1:1.37/0.54mV

心 率:57 bpm
临床诊断:右腕桡骨茎突腱鞘炎\[德奎



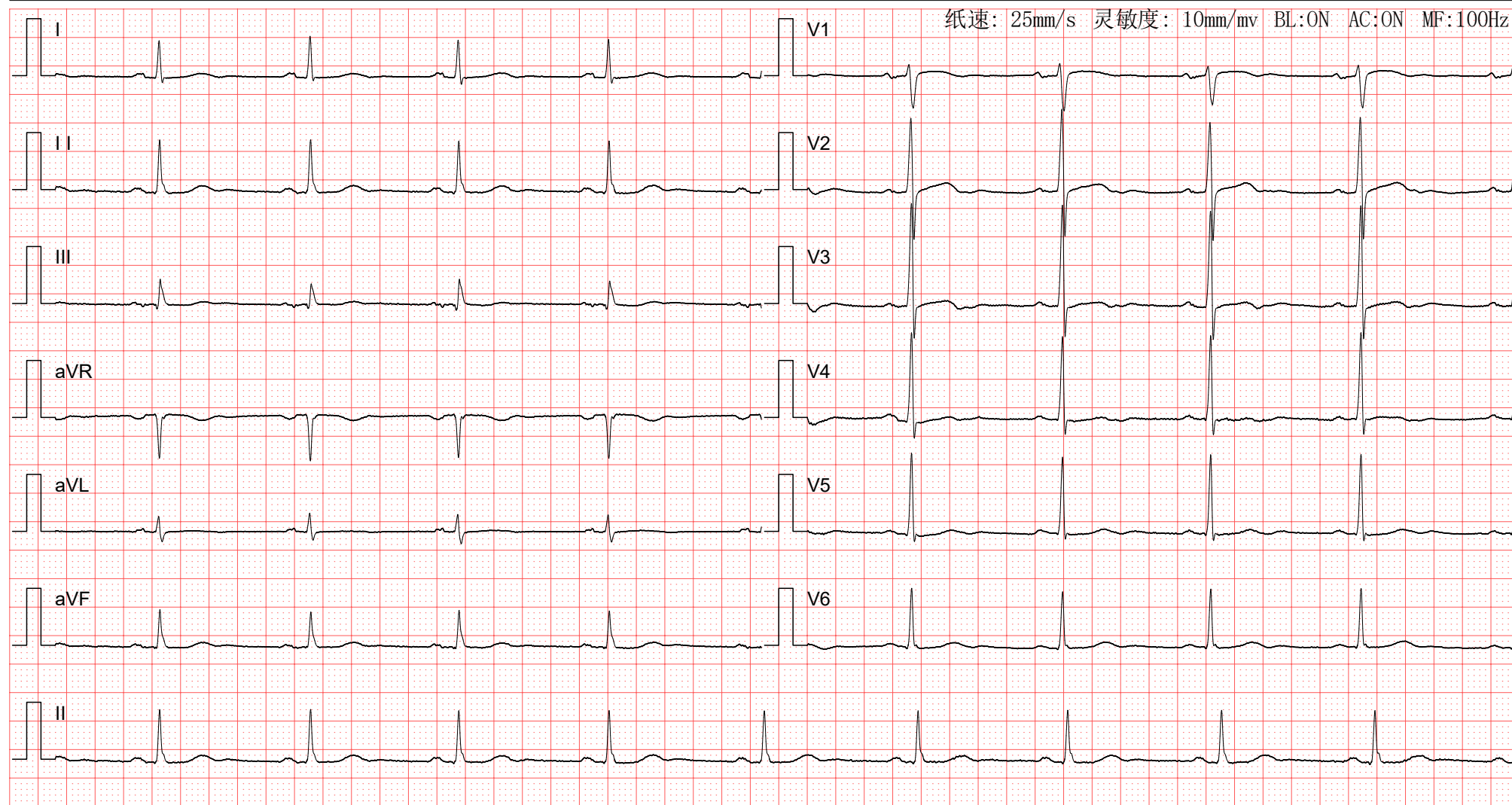

诊断提示:

- 1、窦性心动过缓
- 2、T波改变 (V4V5V6T波低直立<R1/10; V3T波双向)

签名:钱锦