

华山心电图报告单

病区:呼吸与危重症医学科 号: 39

日期:2022-08-26

姓名:汤正国
性别:男
年龄:70岁

ID 号:91251619
住院号:21736621

P:96ms
QRS:84ms
P-R:156ms

QT/QTc:372/421ms
QRS电轴:+73°
RV5/SV1:1.42/0.80mV

心 率:78 bpm
临床诊断:肺占位性病变



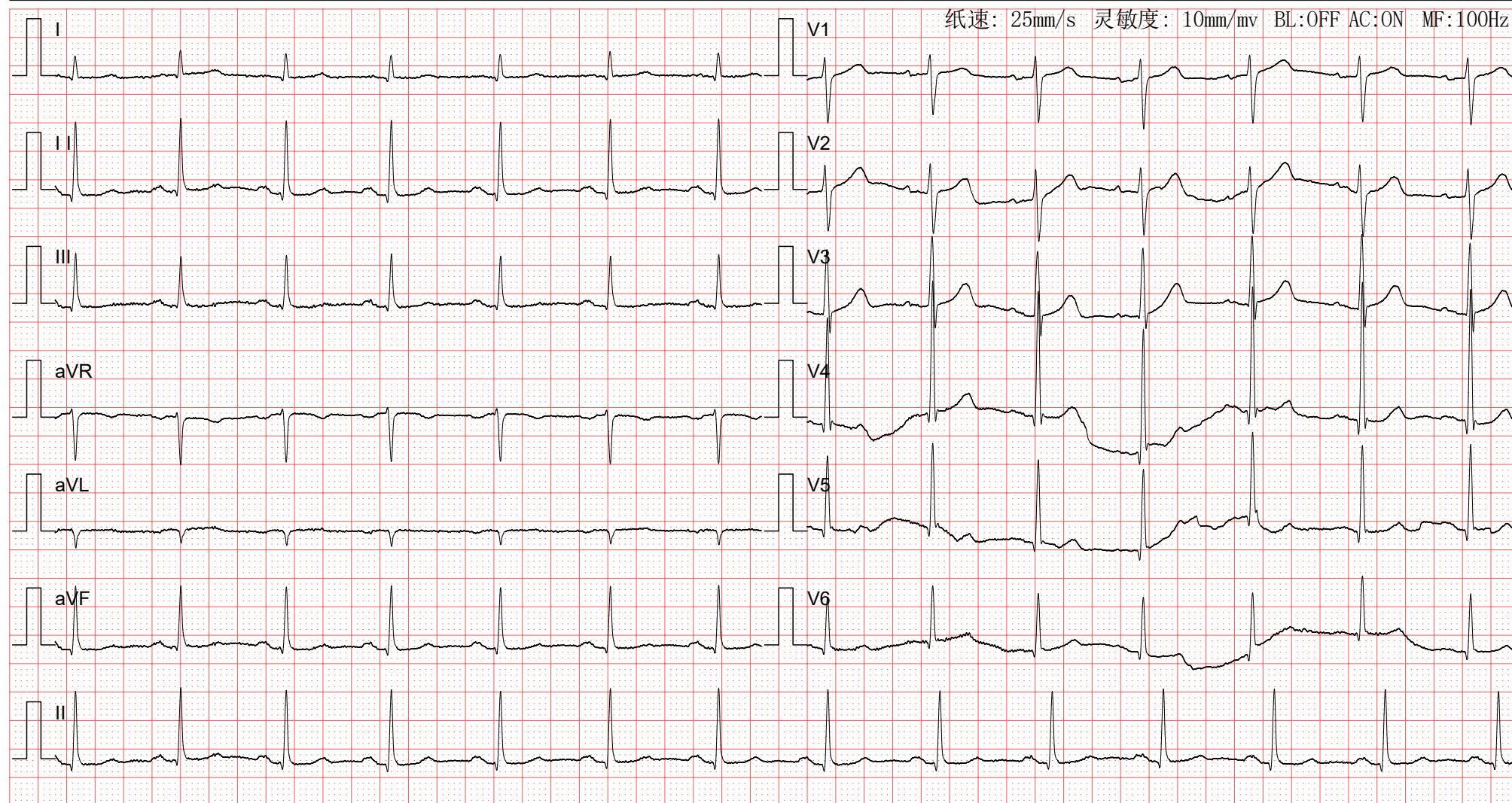

诊断提示:

- 1、窦性心律
- 2、T波改变 (II IIIaVFV6T波低直立<R1/10)

签名:钱锦