

心电图报告单

病区:肾病科肾病腹透 床号:

日期:2022-09-01

姓名:陈锡华

ID 号:3728435

性别:女

住院号:

年龄:88岁

P:90ms

QRS:84ms

P-R:144ms

QT/QTc:412/454ms

QRS电轴:-9°

RV5/SV1:0.93/0.48mV

心率:73 bpm

临床诊断:尿毒症;高脂血症;肾性骨病



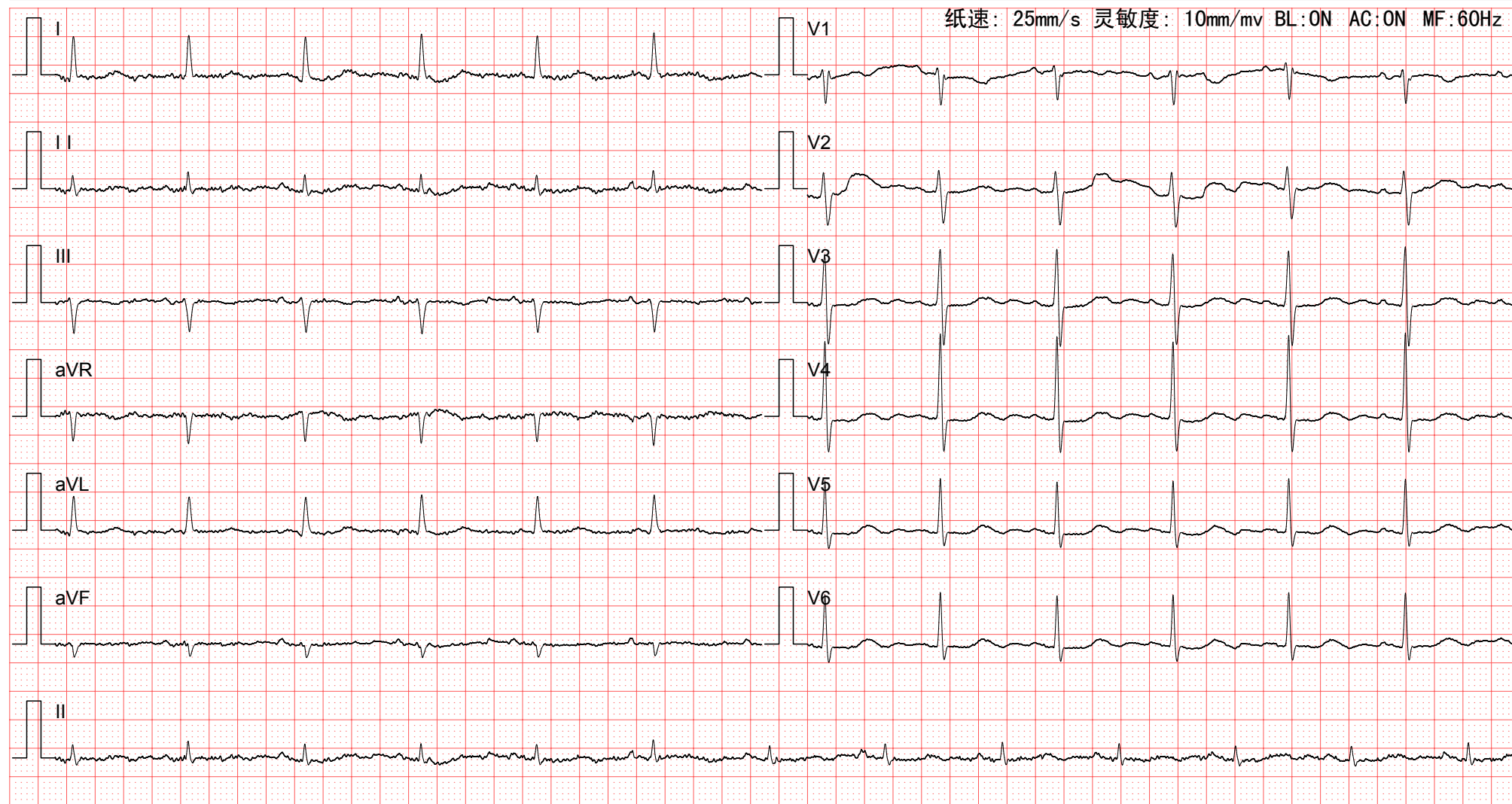

诊断提示:

- 1、窦性心律
- 2、T波改变 (II III aVF V4 V5 V6 T波低直立, $\leq R1/10$)
- 3、Q-T间期延长, 希结合临床考虑

签名:王莉