

华山心电图报告单

病区:呼吸与危重症医学科 床号: 3

日期:2022-08-30

姓名:钟福根
性别:男
年龄:82岁

ID 号:91251945
住院号:21754659

P:72ms
QRS:120ms
P-R:144ms

QT/QTc:404/436ms
QRS电轴:-64°
RV5/SV1:0.84/0.20mV

心 率:70 bpm
临床诊断:肺肿瘤

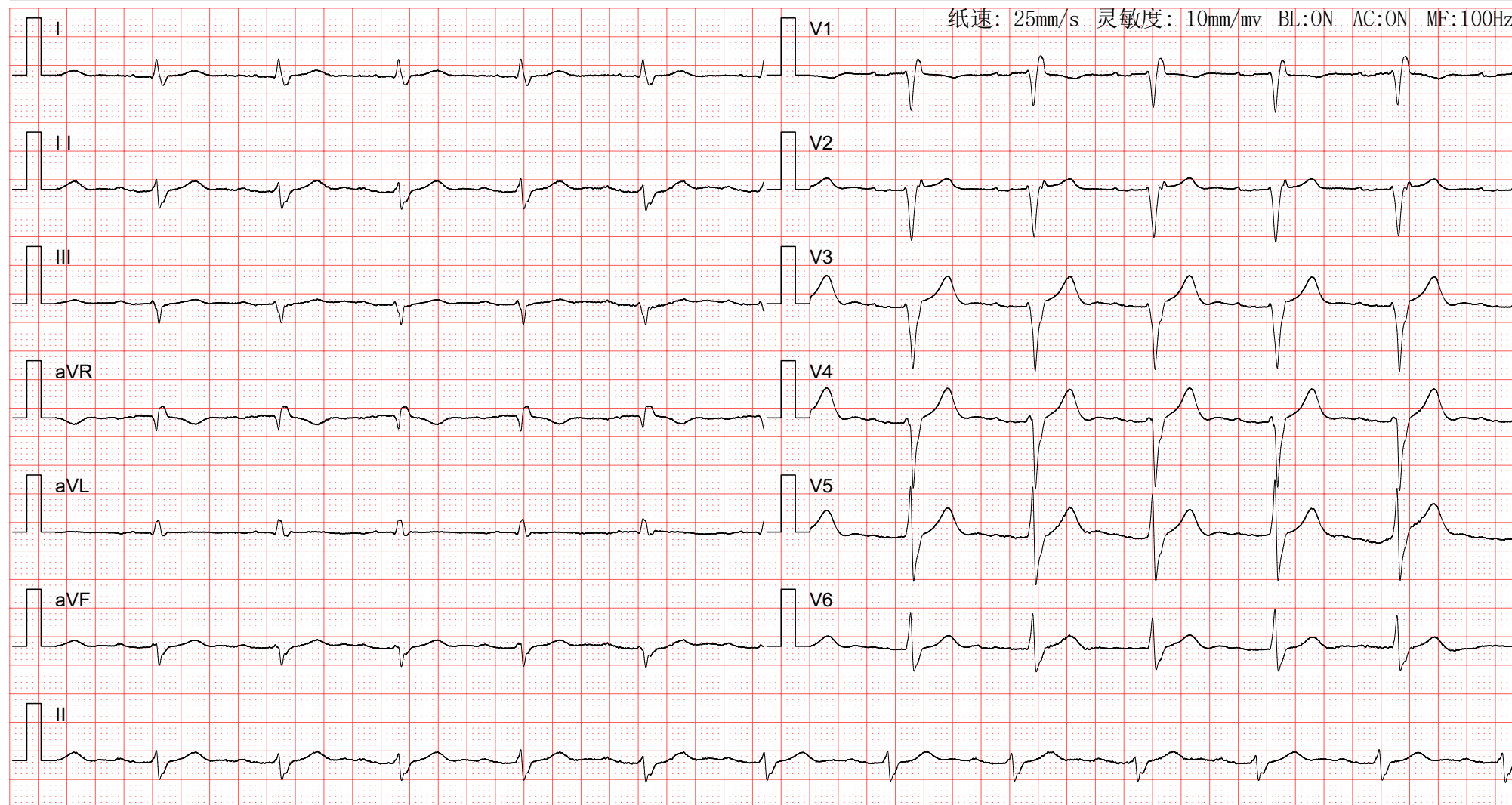

诊断提示:

- 1、窦性心律
- 2、完全性右束支阻滞

签名:陈贞谊