

## 上海市华山医院体检中心心电图报告单

病区:体检中心

床号:

日期:2022-09-24 08:05:14

姓名:赵娟娟

ID 号:TJ21764583

P:82ms

QT/QTc:416/419ms

心 率:61 bpm

性别:女

住院号:

QRS:86ms

QRS电轴:+62°

临床诊断:

年龄:40岁

P-R:136ms

RV5/SV1:1.55/1.70mV



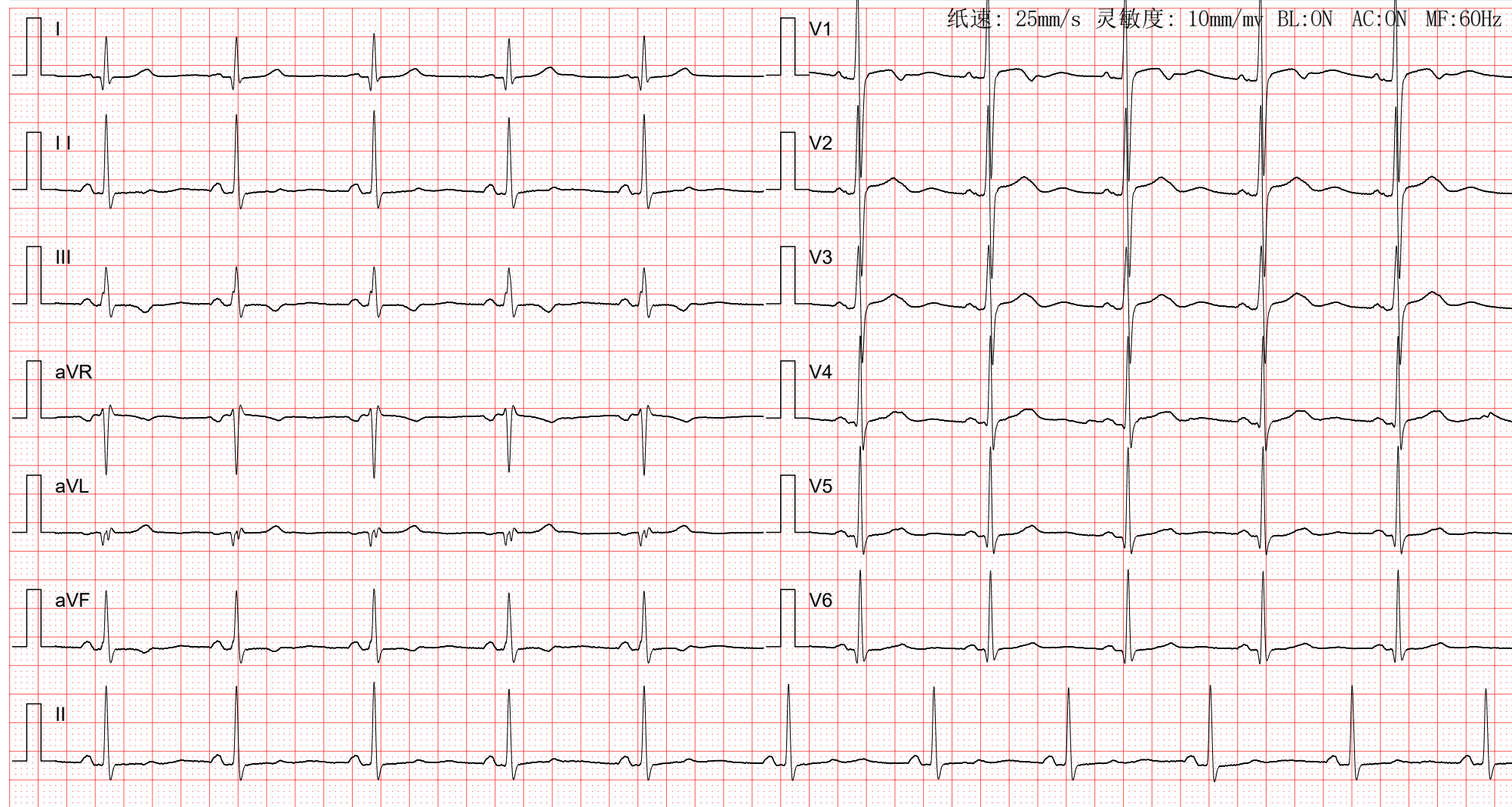

诊断提示:

- 1、窦性心律
- 2、T波改变 ( II V5V6T波低直立 $<R1/10$ ; IIIaVFT波浅倒)

签名:钱锦