## 上海市华山医院体检中心心电图报告单

病区:体检中心

床号:

日期:2022-09-19 10:10:53

姓名:傅强  
性别:男  
年龄:59岁ID 号:TJ21723747  
住院号:P:84ms  
QRS:96ms  
P-R:174msQT/QTc:376/382ms  
QRS电轴:+62°  
RV5/SV1:1.75/1.03mV心 率:62 bpm  
临床诊断: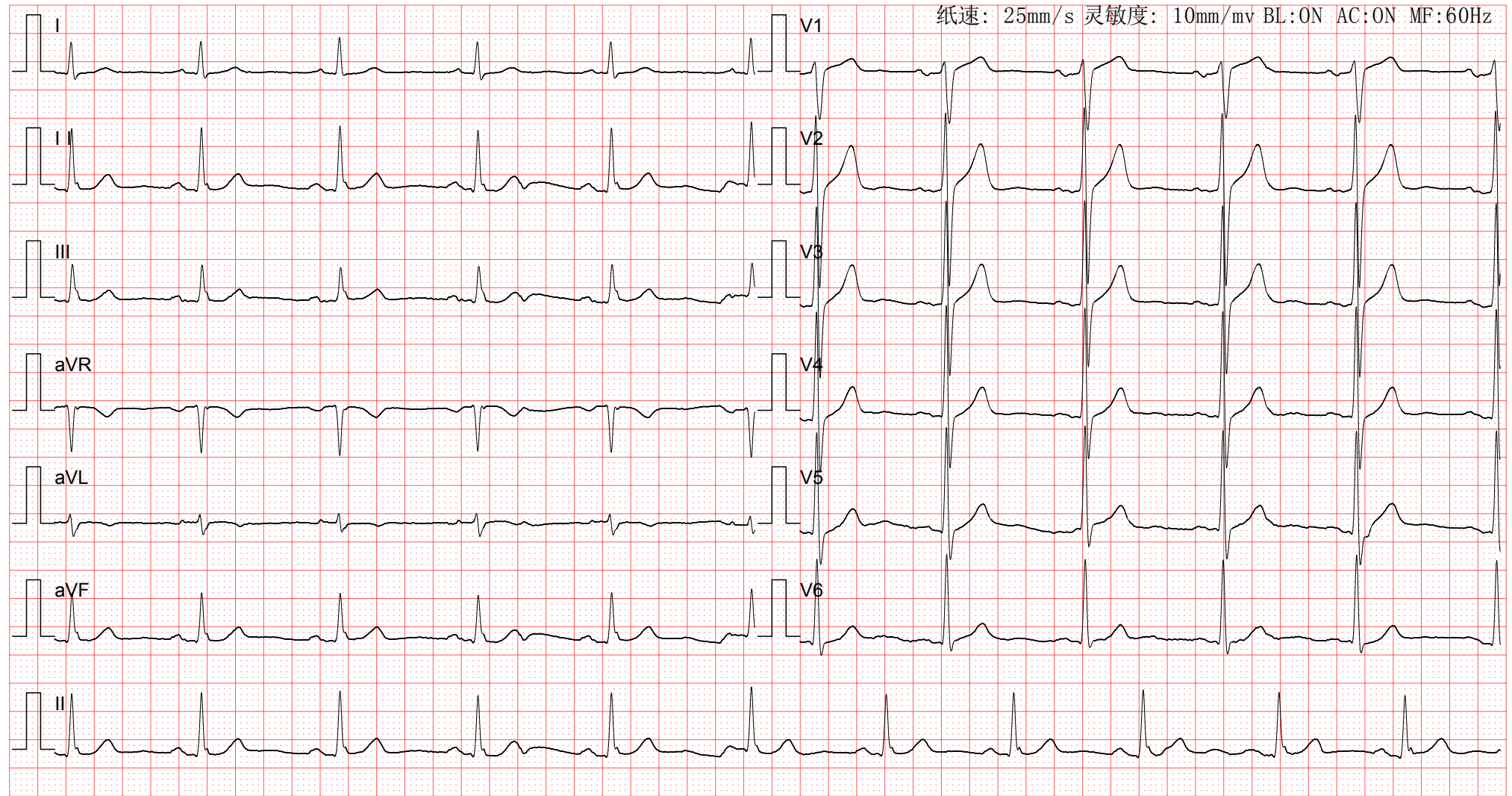 诊断提示:  
正常心电图

签名:杨阳7575