

心电图报告单

病区:呼吸与危重症医学科肺结节,肺栓塞,肺动脉高压

日期:2022-09-20

姓名:胡开
性别:男
年龄:63岁

ID 号:18102005
住院号:

P:88ms
QRS:96ms
P-R:160ms

QT/QTc:394/431ms
QRS电轴:-17°
RV5/SV1:1.55/0.81mV

心率:72 bpm
临床诊断:胸闷



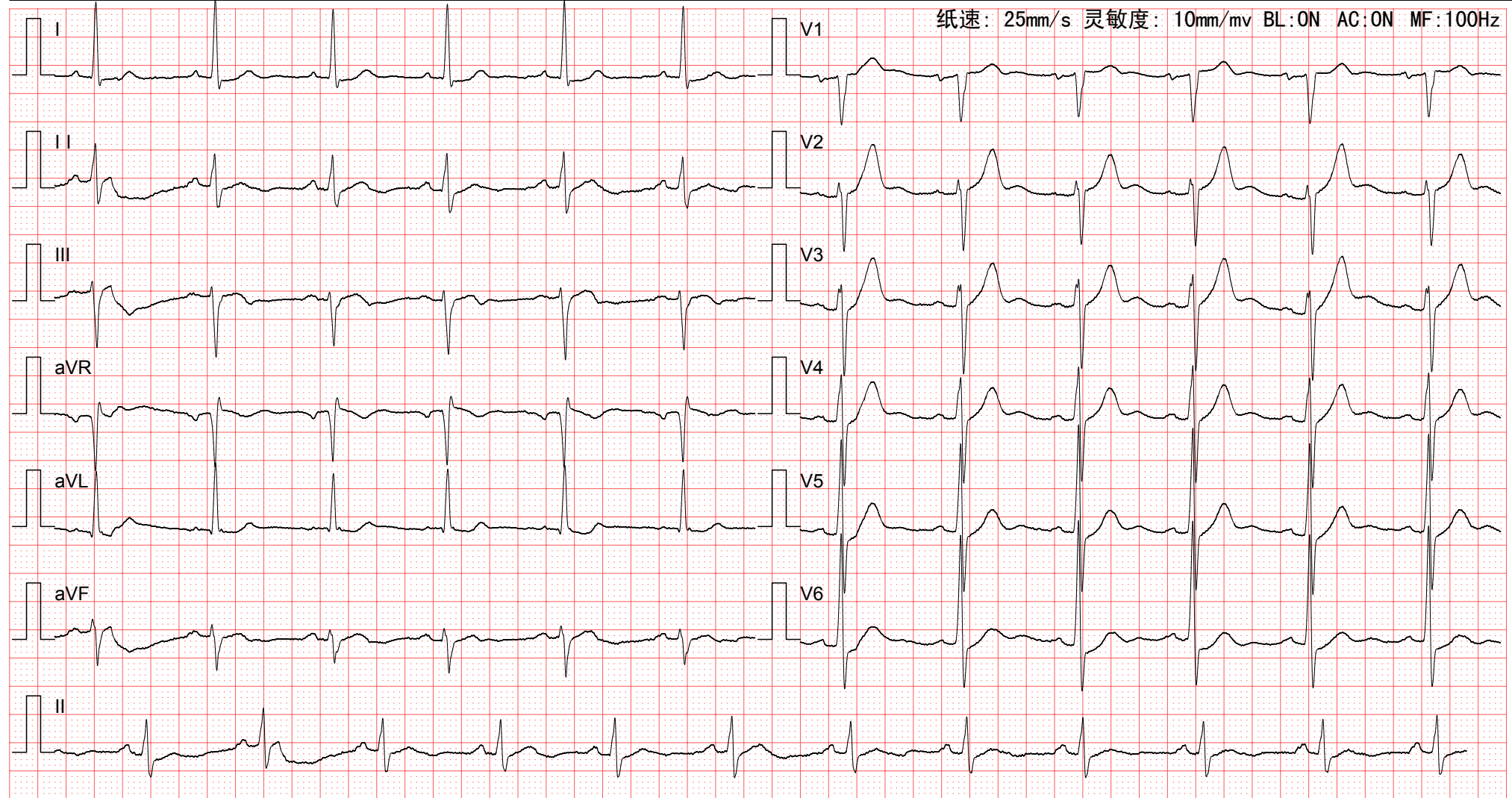

诊断提示:

- 1、窦性心律
- 2、ST改变 (I aVLV5V6ST段压低0.5-0.75mm)

签名:杨阳7575