

华山心电图报告单

病区:体检中心

床号:

日期:2022-09-19

姓名:杨益民

ID 号:TJ21723973

P:100ms

QT/QTc:404/414ms

心 率:63 bpm

性别:男

住院号:

QRS:122ms

QRS电轴:+103°

临床诊断:

年龄:57岁

P-R:180ms

RV5/SV1:0.63/0.31mV



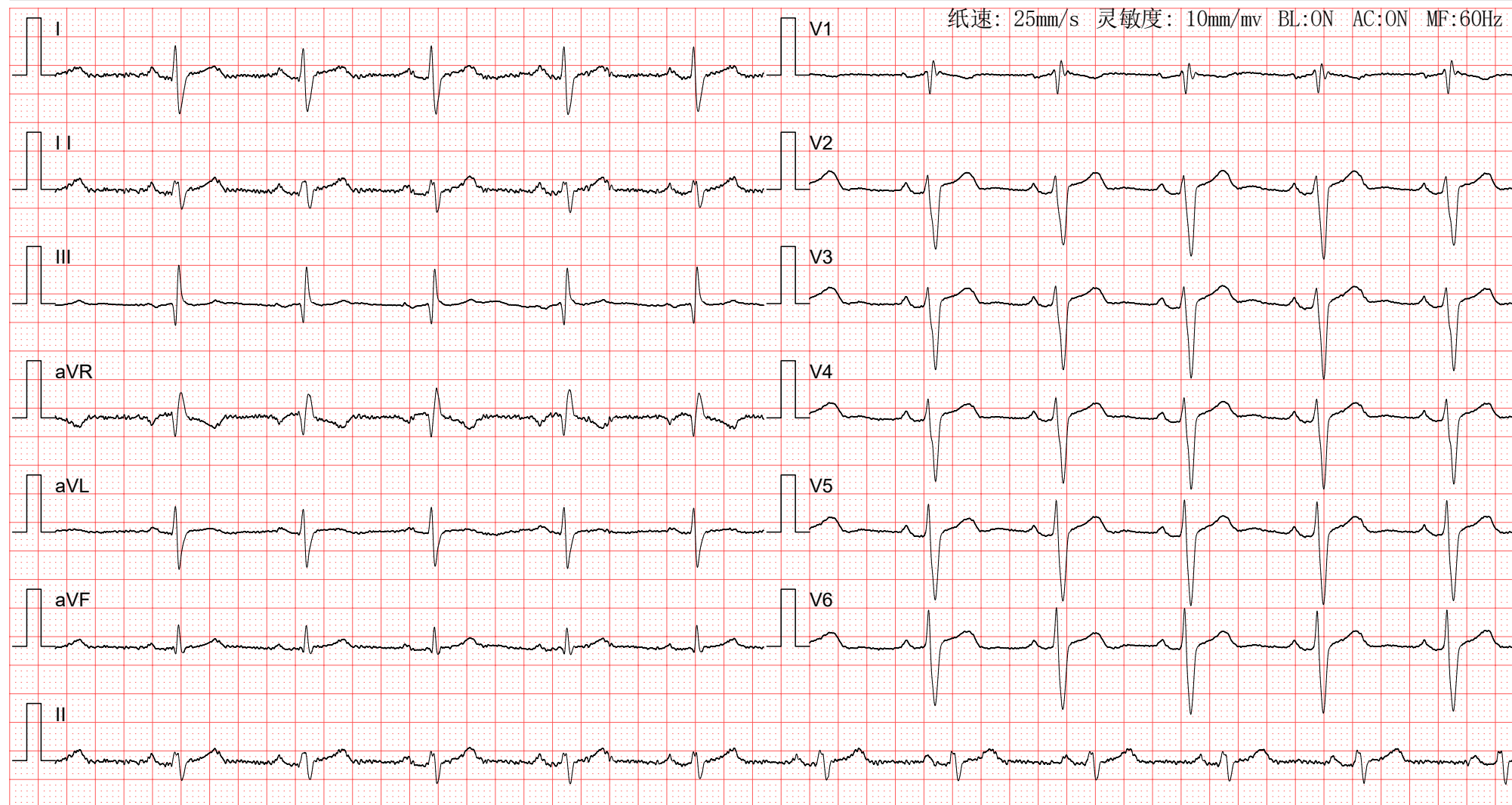

诊断提示:

- 1、窦性心律
- 2、QRS电轴极度右偏
- 3、心室内阻滞

签名:杨阳7575