

华山心电图报告单

病区:体检中心

床号:

日期:2022-08-29

姓名:张志诚
性别:男
年龄:84岁

ID 号:TJ21693068
住院号:

P:60ms
QRS:96ms
P-R:196ms

QT/QTc:404/390ms
QRS电轴:+26°
RV5/SV1:1.94/0.68mV

心 率:56 bpm
临床诊断:



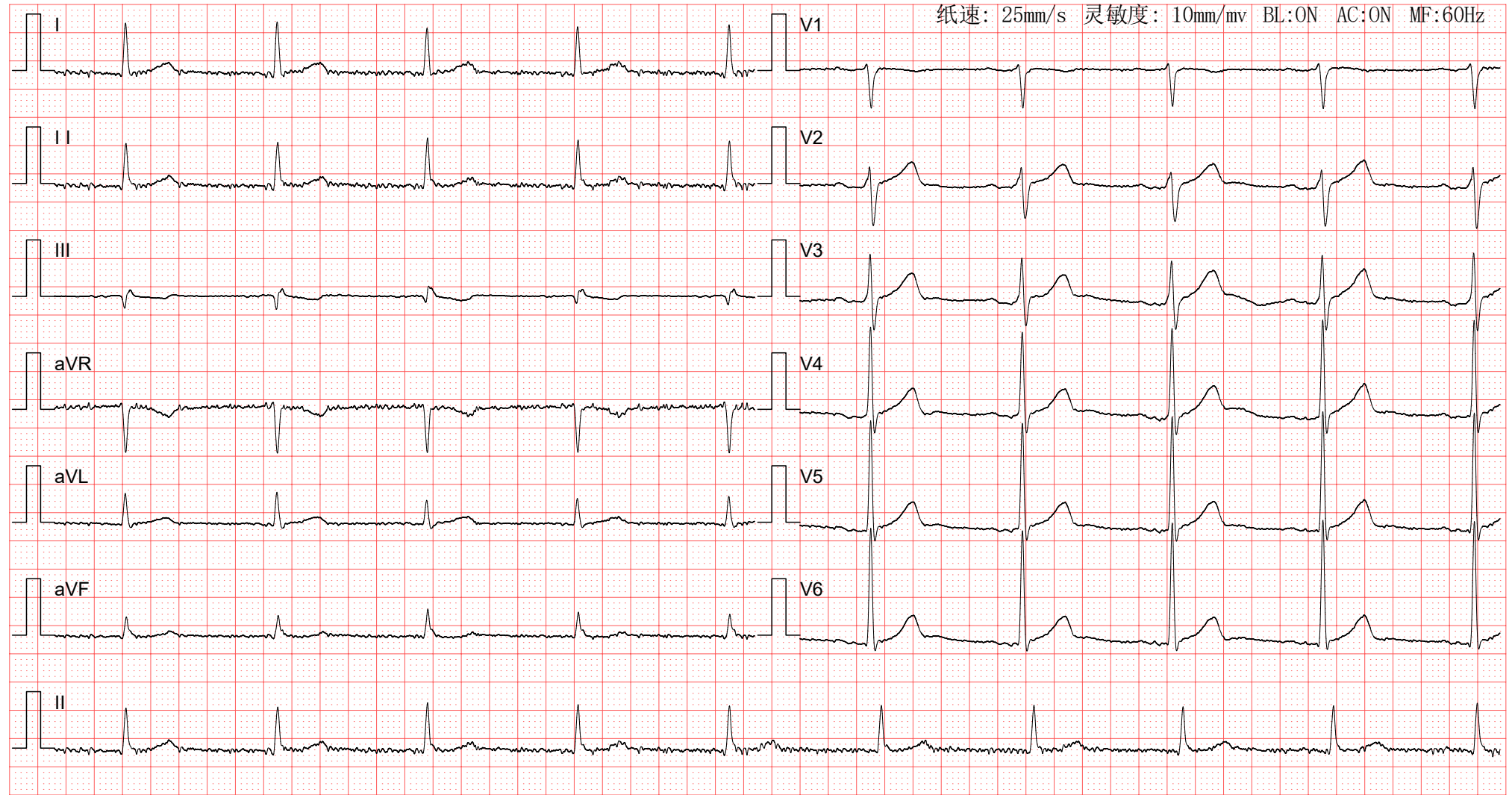

诊断提示:

- 1、窦性心动过缓
- 2、偶发房性早搏

签名:王莉