

# 心电图报告单

病区:老年医学科

床号:

日期:2022-09-24

姓名:庞慧萌

ID 号:2211885

性别:女

住院号:

年龄:72岁

P:98ms

QRS:82ms

P-R:152ms

QT/QTc:370/429ms

QRS电轴:-22°

RV5/SV1:0.66/1.14mV

心率:81 bpm

临床诊断:体检



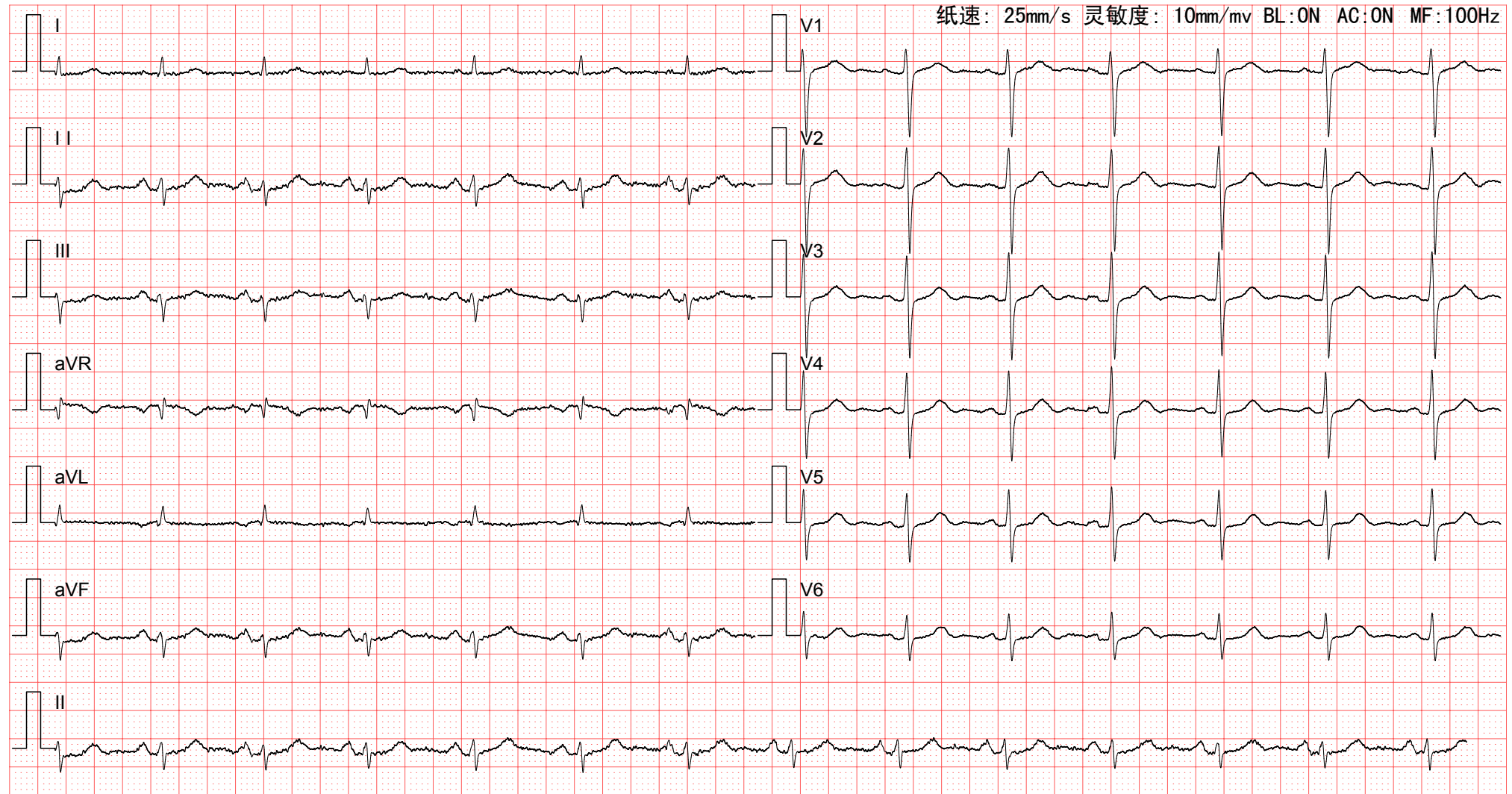

诊断提示:

心电图属正常范围内

签名:俞姗