

华山心电图报告单

病区:呼吸与危重症医学科 床号: 41

日期:2022-08-26

姓名:谢凤奇
性别:男
年龄:81岁

ID 号:91251745
住院号:21742165

P:96ms
QRS:92ms
P-R:152ms

QT/QTc:416/409ms
QRS电轴:+51°
RV5/SV1:2.43/0.84mV

心 率:59 bpm
临床诊断:肺占位性病变待查



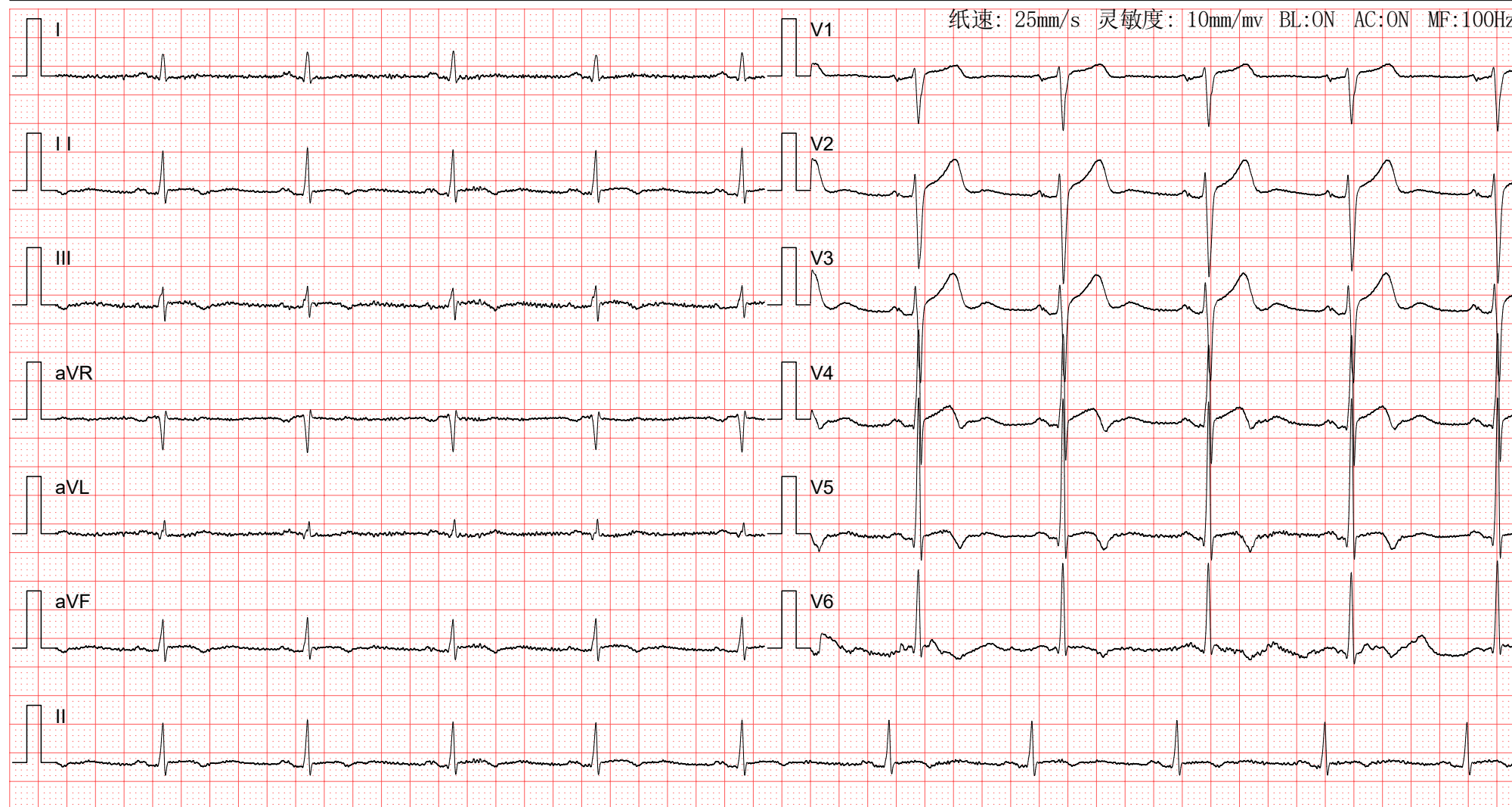

诊断提示:

- 1、窦性心动过缓
- 2、ST-T改变（II III aVF V4 V5 ST抬高0.5-0.75mm；II III aVF V6 T波浅倒；V4 T波双向，V5 T波倒置）请结合临床，建议查心肌酶

签名:钱锦