

# 华山心电图报告单

病区:呼吸与危重症医学科 床号: 15

日期:2022-09-14

姓名:林仲英  
性别:女  
年龄:46岁

ID 号:91253578  
住院号:21834232

P:84ms  
QRS:80ms  
P-R:130ms

QT/QTc:384/409ms  
QRS电轴:+71°  
RV5/SV1:1.40/0.94mV

心 率:70 bpm  
临床诊断:肺占位性病变



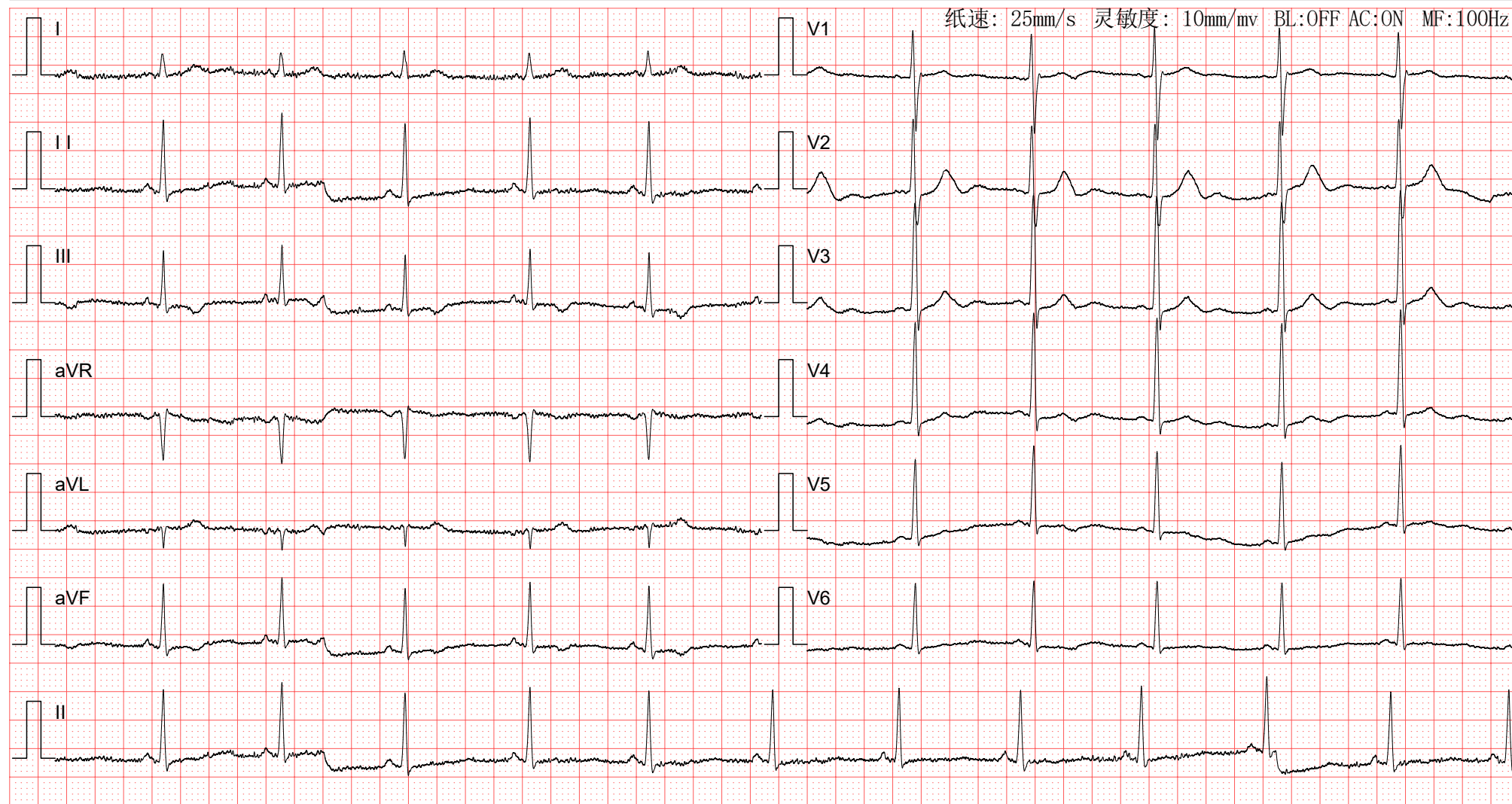

诊断提示:

- 1、窦性心律
- 2、T波改变 ( II V4V5V6T波低直立<R1/10; IIIaVFT波浅倒)

签名:钱锦