

# 心电图报告单

病区:手外科(34病区) 床号: 20

日期:2022-09-19

姓名:胡红芬  
性别:女  
年龄:71岁

ID 号:M02130220  
住院号:95044446

P:96ms  
QRS:90ms  
P-R:148ms

QT/QTc:340/395ms  
QRS电轴: $+73^{\circ}$   
RV5/SV1:1.06/0.70mV

心 率:81 bpm  
临床诊断:



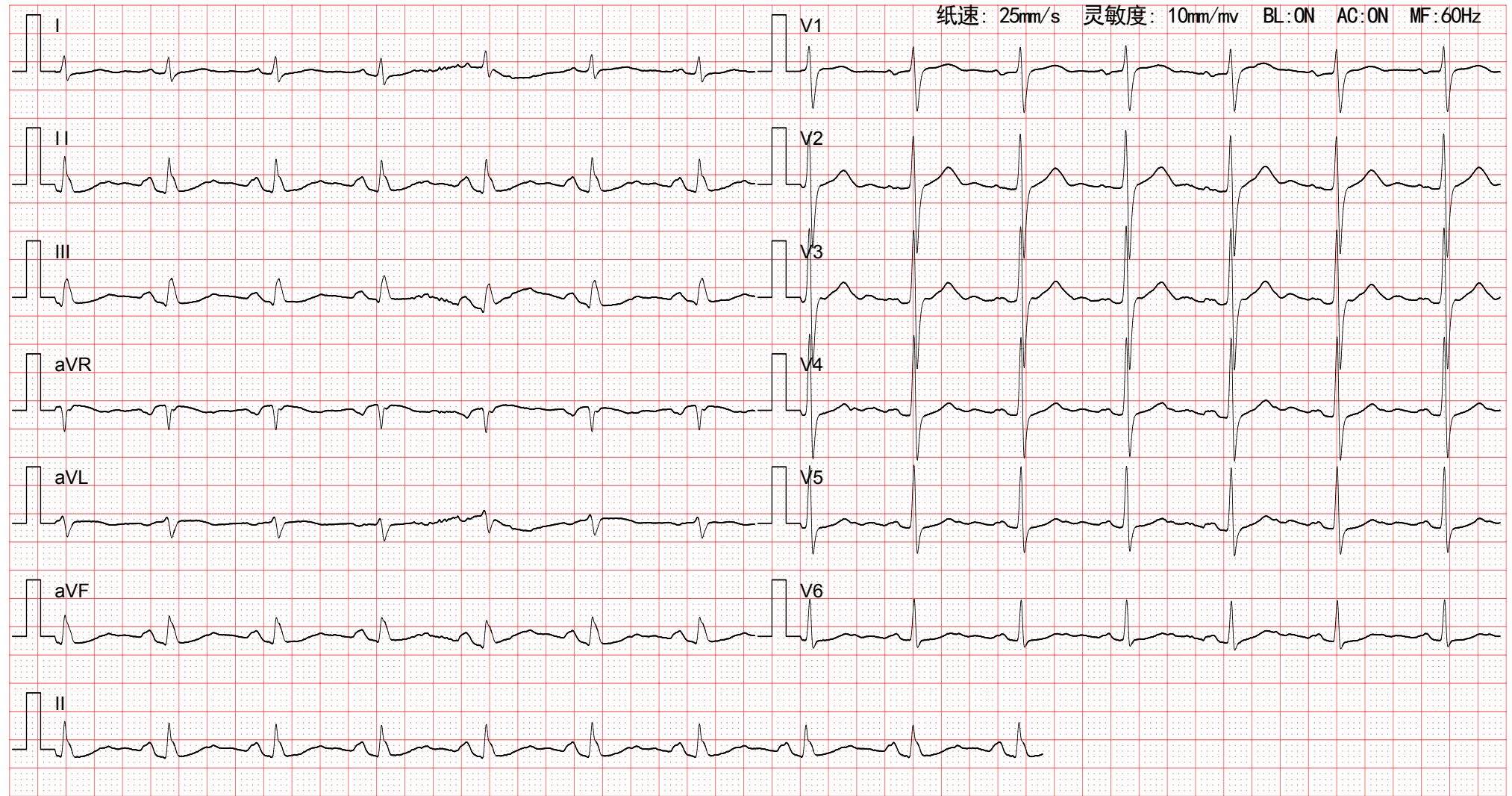

## 诊断提示:

- 1、窦性心律
- 2、轻度侧壁T波改变 (I aVL V5 V6 T波低直立)

签名:张琰