

# 华山心电图报告单

病区:肾病科

床号: 45

日期:2022-09-13

姓名:夏阿土  
性别:男  
年龄:70岁

ID 号:91195112  
住院号:21832353

P:98ms  
QRS:100ms  
P-R:**222ms**

QT/QTc:378/390ms  
QRS电轴:-8°  
RV5/SV1:2.37/0.74mV

心 率:63 bpm  
临床诊断:膜性肾病、肾病综合征、慢



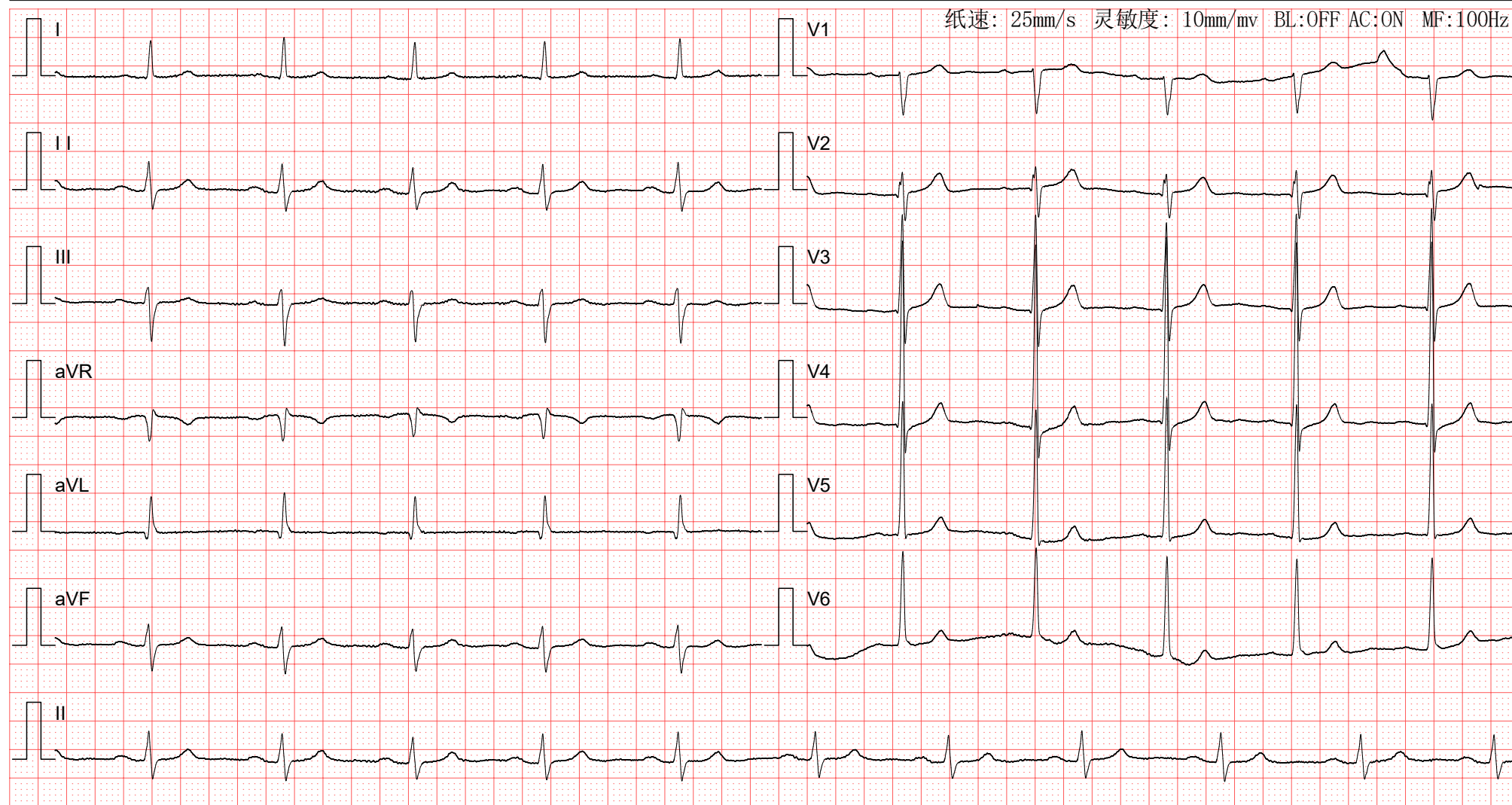

诊断提示:

- 1、窦性心律
- 2、I度房室传导阻滞

签名:钱锦