

心电图报告单

病区:肾病科肾病腹透 床号:

日期:2022-09-14

姓名:刘振芳
性别:男
年龄:71岁

ID 号:9339786
住院号:

P:82ms
QRS:94ms
P-R:186ms

QT/QTc:364/425ms
QRS电轴:-5°
RV5/SV1:1.55/0.92mV

心 率:82 bpm
临床诊断:尿毒症;腹膜透析;肾性骨病



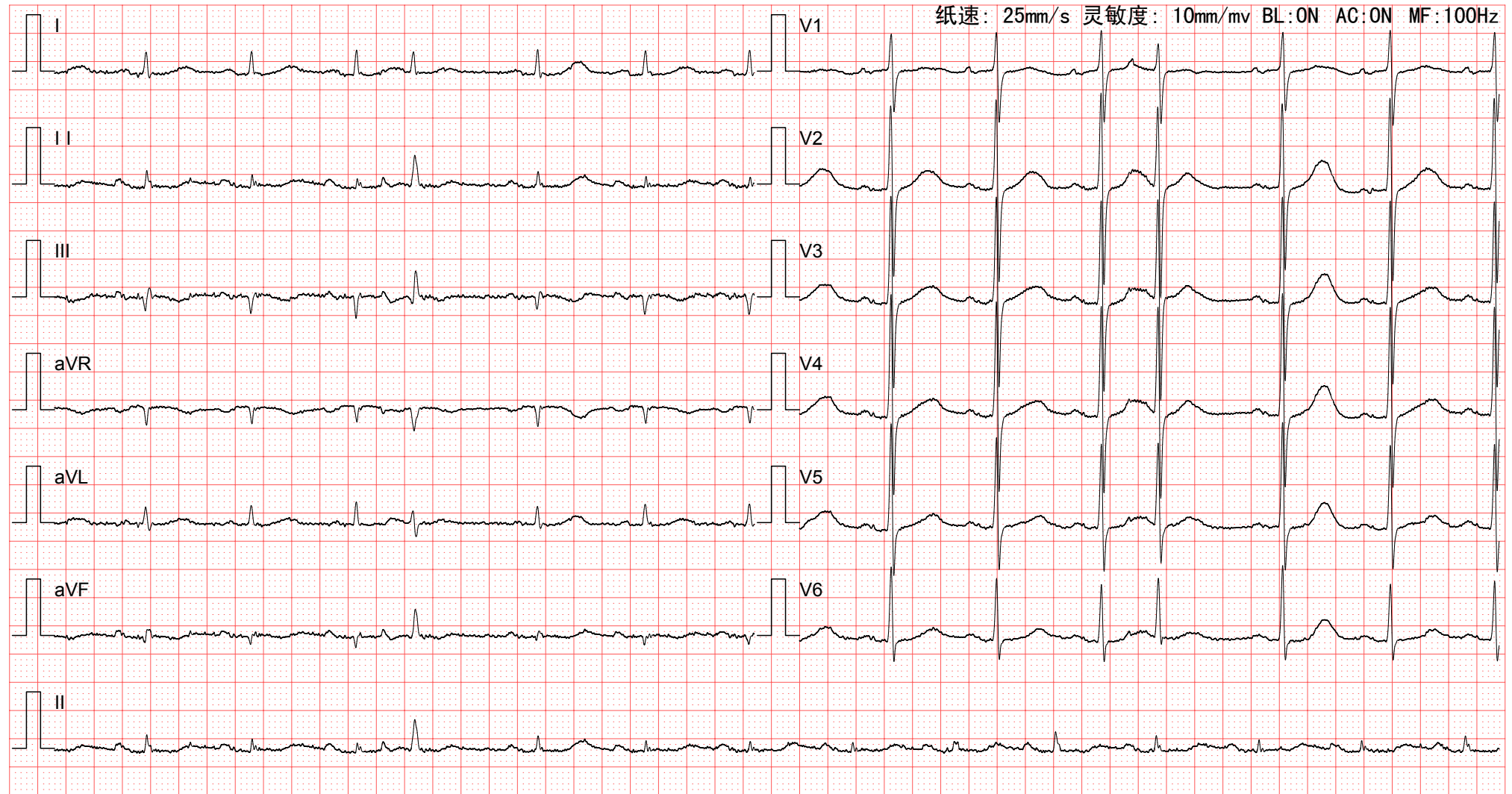

诊断提示:

- 1、窦性心律
- 2、偶发房性早搏

签名:杨阳7575