

华山心电图报告单

病区:体检中心

床号:

日期:2022-09-03

姓名:邓先振

ID 号:TJ21637680

P:108ms

QT/QTc:380/422ms

心 率:74 bpm

性别:男

住院号:

QRS:92ms

QRS电轴:+59°

临床诊断:

年龄:75岁

P-R:196ms

RV5/SV1:1.13/1.25mV



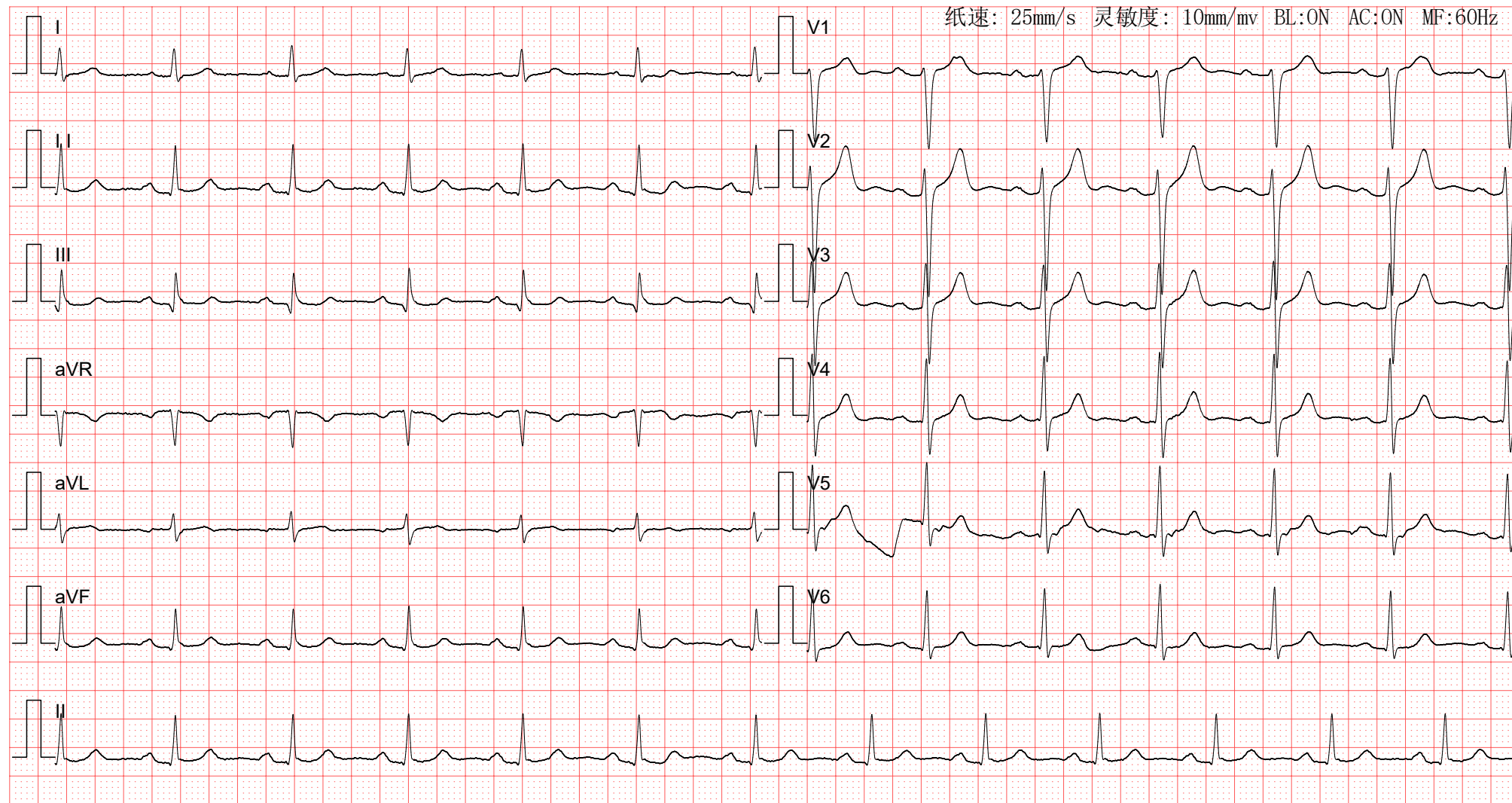

诊断提示:

正常心电图

签名:王莉