

心电图报告单

病区:老年医学科

床号:

日期:2022-09-12

姓名:王春红

ID 号:13377114

性别:女

住院号:

年龄:69岁

P:78ms

QRS:82ms

P-R:132ms

QT/QTc:362/418ms

QRS电轴:+39°

RV5/SV1:2.55/0.73mV

心率:80 bpm

临床诊断:剑突后不适



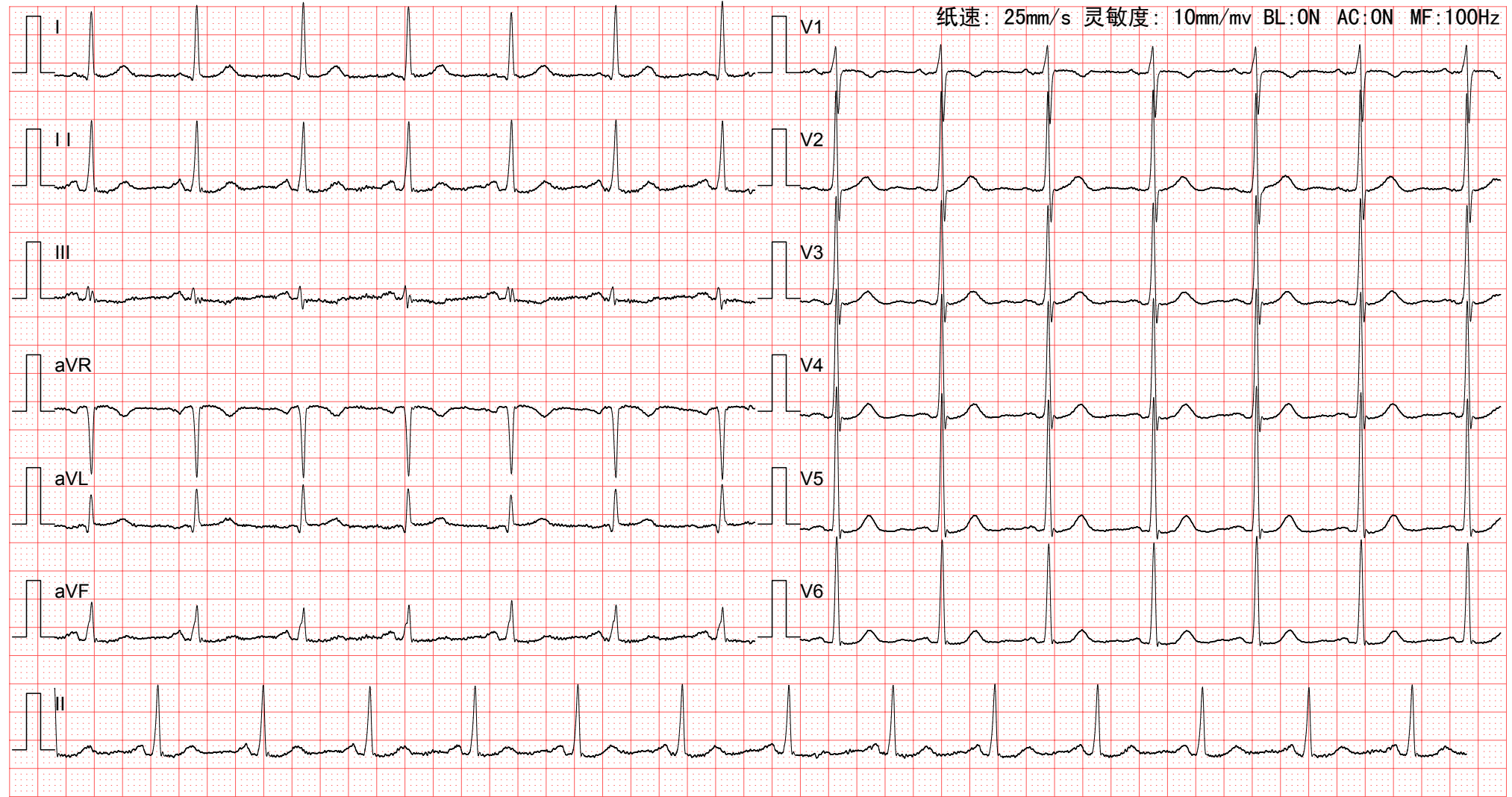

诊断提示:

- 1、窦性心律
- 2、逆钟向转位
- 3、左心室高电压

签名:俞姗