

# 华山心电图报告单

病区:肾病科

床号: 49

日期:2022-09-01

姓名:徐炳洲  
性别:男  
年龄:61岁

ID 号:91216680  
住院号:21767841

P:96ms  
QRS:152ms  
P-R:176ms

QT/QTc:428/421ms  
QRS电轴:-50°  
RV5/SV1:1.06/0.11mV

心 率:59 bpm  
临床诊断:ANCA相关性血管炎



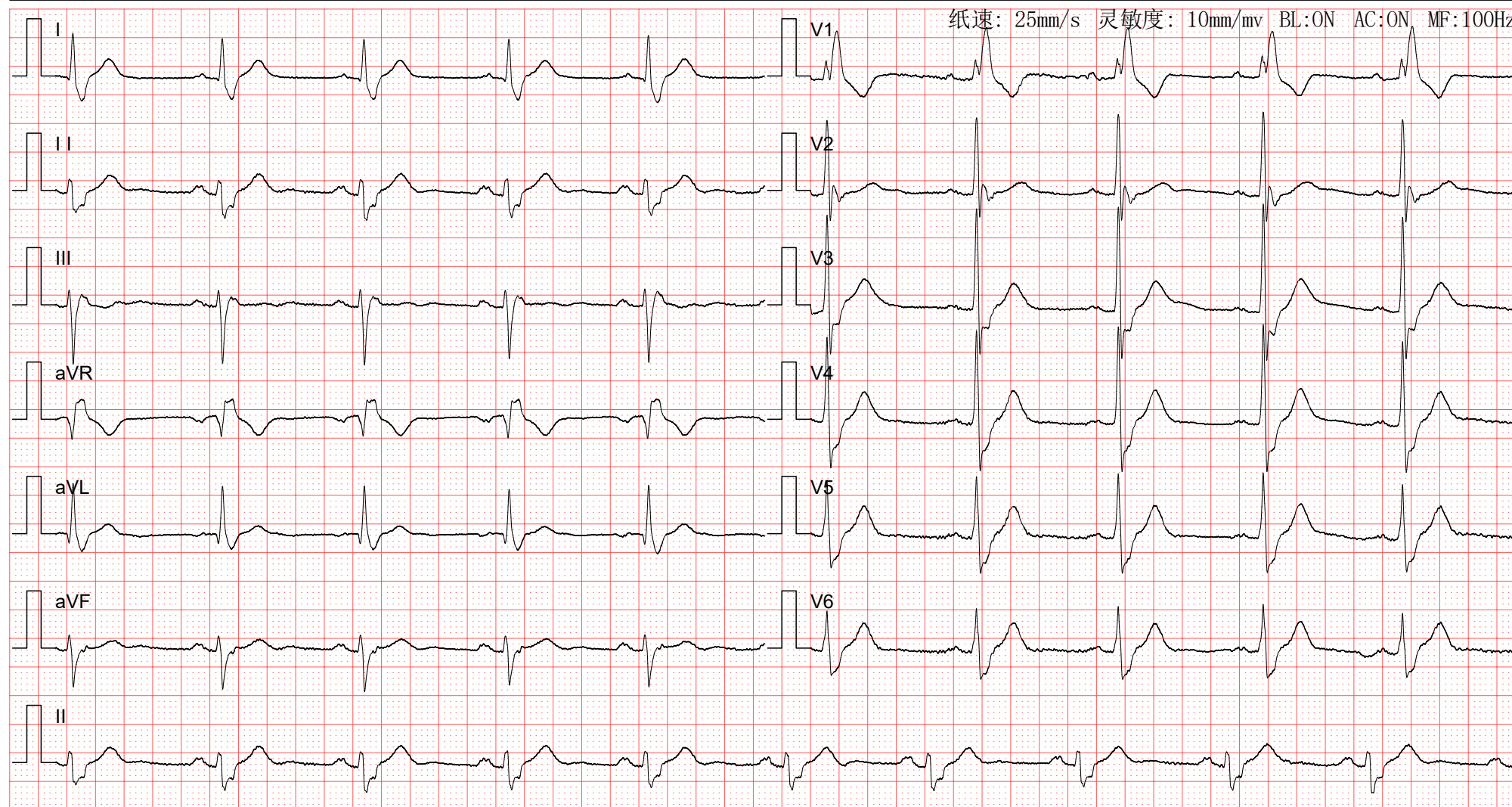

诊断提示:

- 1、窦性心动过缓
- 2、完全性右束支阻滞

签名:钱锦