

# 心电图报告单

病区:体检中心

床号:

日期:2022-09-15

姓名:张天林

ID 号:TJ21624424

性别:男

住院号:

年龄:74岁

P:100ms

QRS:104ms

P-R:146ms

QT/QTc:368/391ms

QRS电轴:-40°

RV5/SV1:1.43/0.07mV

心率:68 bpm

临床诊断:



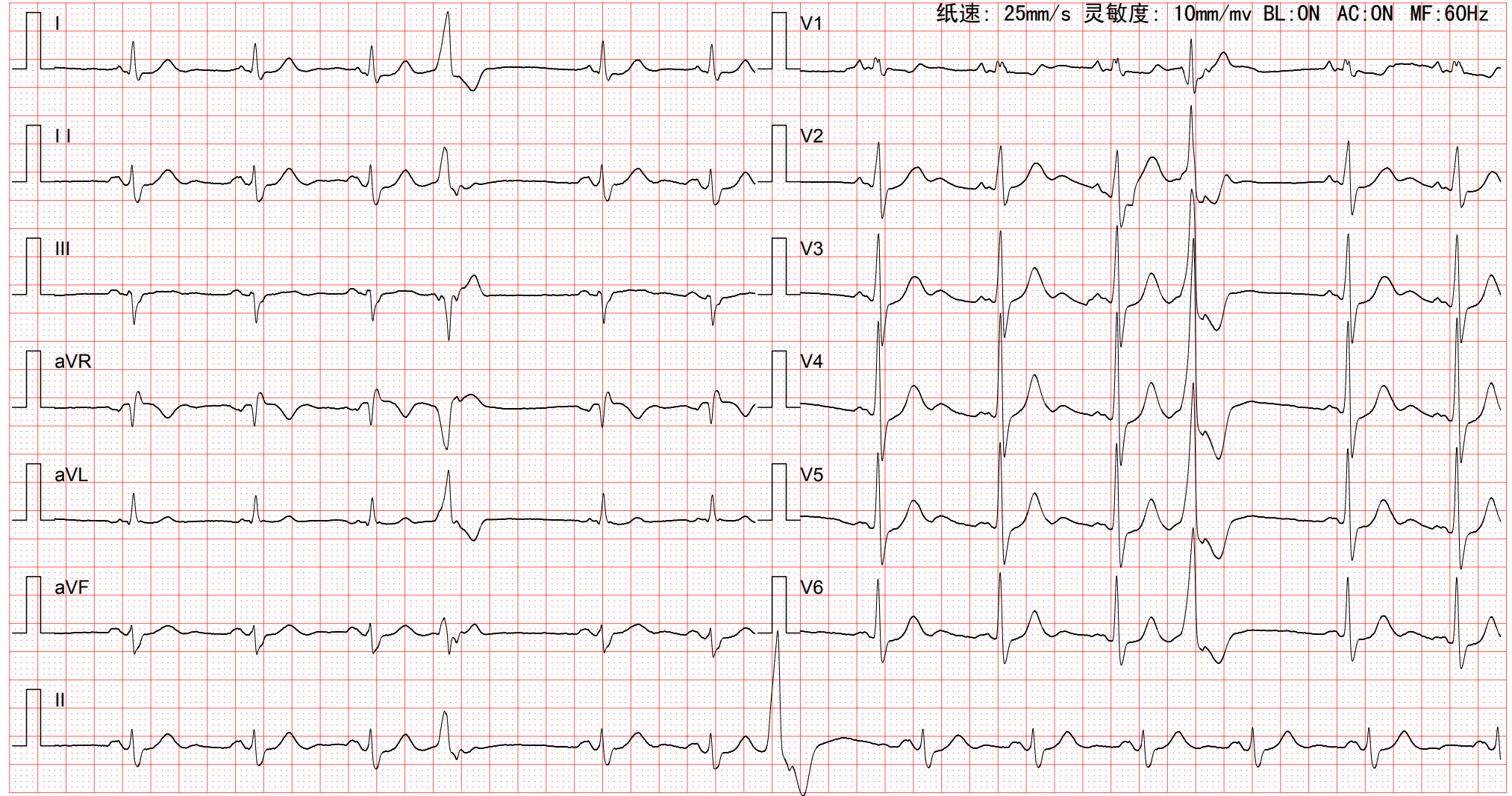

## 诊断提示:

- 1、窦性心律
- 2、QRS电轴左偏
- 3、频发室性早搏
- 4、逆钟向转位

签名:王莉