

华山心电图报告单

病区:肾病科

床号: 38

日期:2022-09-01

姓名:黄根洪
性别:男
年龄:57岁

ID 号:91168304
住院号:21769775

P:96ms
QRS:76ms
P-R:156ms

QT/QTc:392/438ms
QRS电轴:+10°
RV5/SV1:0.35/1.02mV

心 率:75 bpm
临床诊断:慢性肾脏病5期



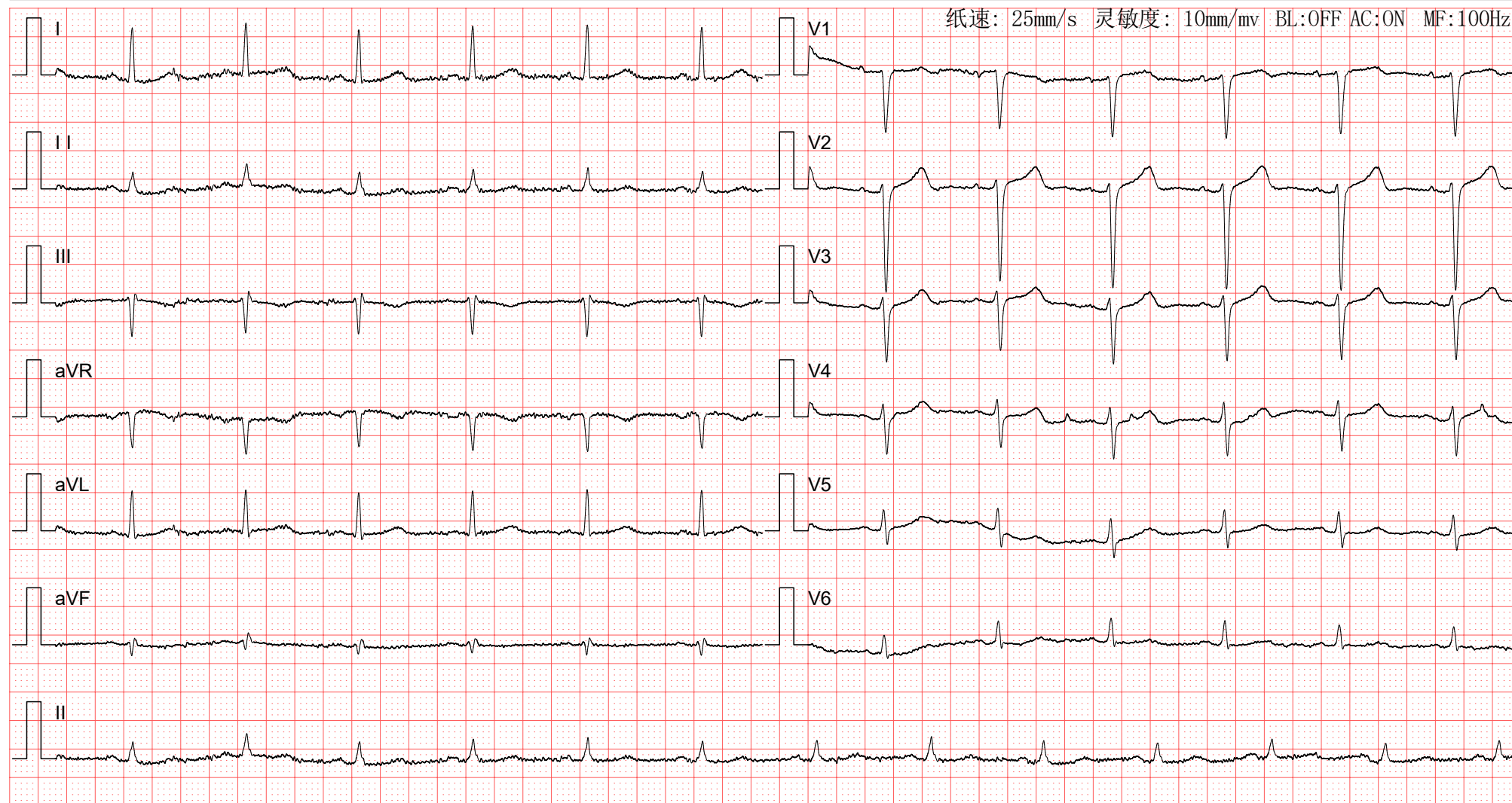

诊断提示:

- 1、窦性心律
- 2、左胸导联低电压

签名:钱锦