

华山心电图报告单

病区:体检中心

床号:

日期:2022-08-27

姓名:吴家珠

ID 号:TJ21536852

P:100ms

QT/QTc:412/448ms

心 率:72 bpm

性别:女

住院号:

QRS:96ms

QRS电轴:+54°

临床诊断:

年龄:87岁

P-R:172ms

RV5/SV1:1.13/0.79mV



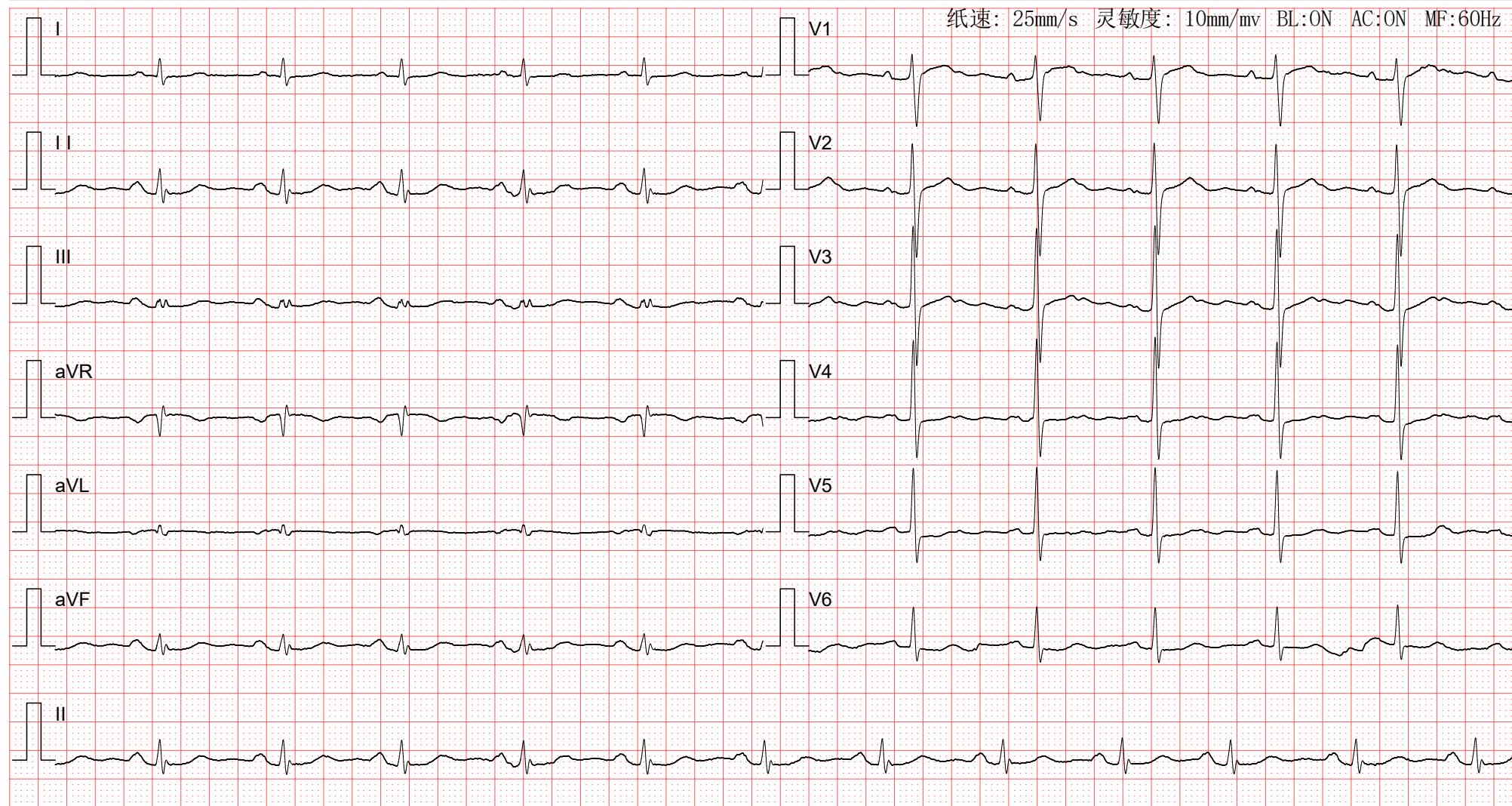

诊断提示:

- 1、窦性心律
- 2、T波改变 (V4V5T波低直立<R1/10波)

签名:钱锦