

# 华山心电图报告单

病区:体检中心

床号:

日期:2022-09-13

姓名:李希敏

ID 号:TJ21715034

P:104ms

QT/QTc:368/433ms

心 率:83 bpm

性别:男

住院号:

QRS:100ms

QRS电轴:+52°

临床诊断:

年龄:56岁

P-R:180ms

RV5/SV1:1.58/0.99mV



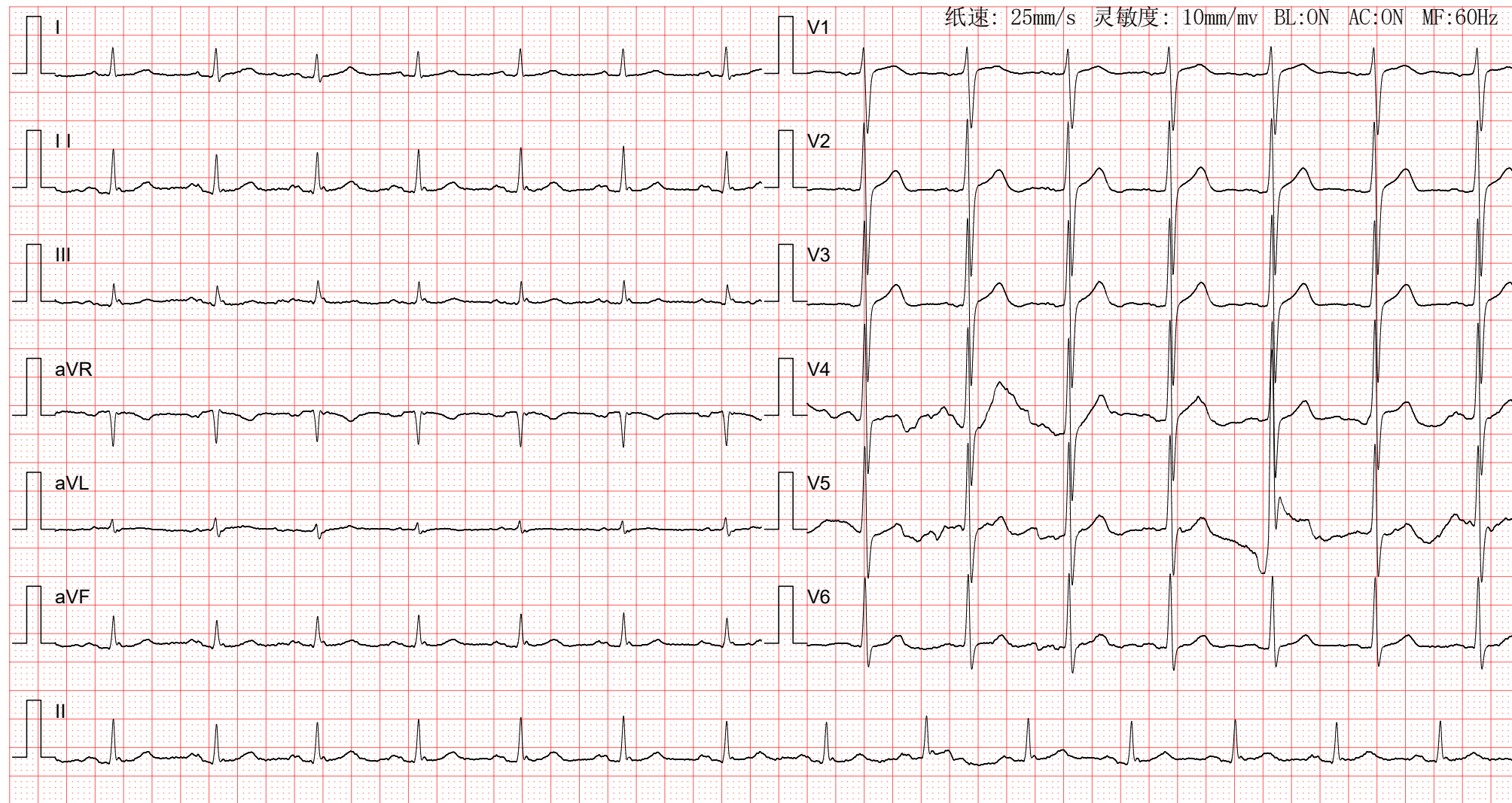

诊断提示:

心电图属正常范围内

签名:陈贞谊