

华山心电图报告单

病区:呼吸与危重症医学科 号: 37

日期:2022-08-30

姓名:魏传国
性别:男
年龄:65岁

ID 号:91252025
住院号:21757377

P:104ms
QRS:108ms
P-R:148ms

QT/QTc:384/452ms
QRS电轴:+23°
RV5/SV1:1.33/0.73mV

心 率:86 bpm
临床诊断:肺部阴影



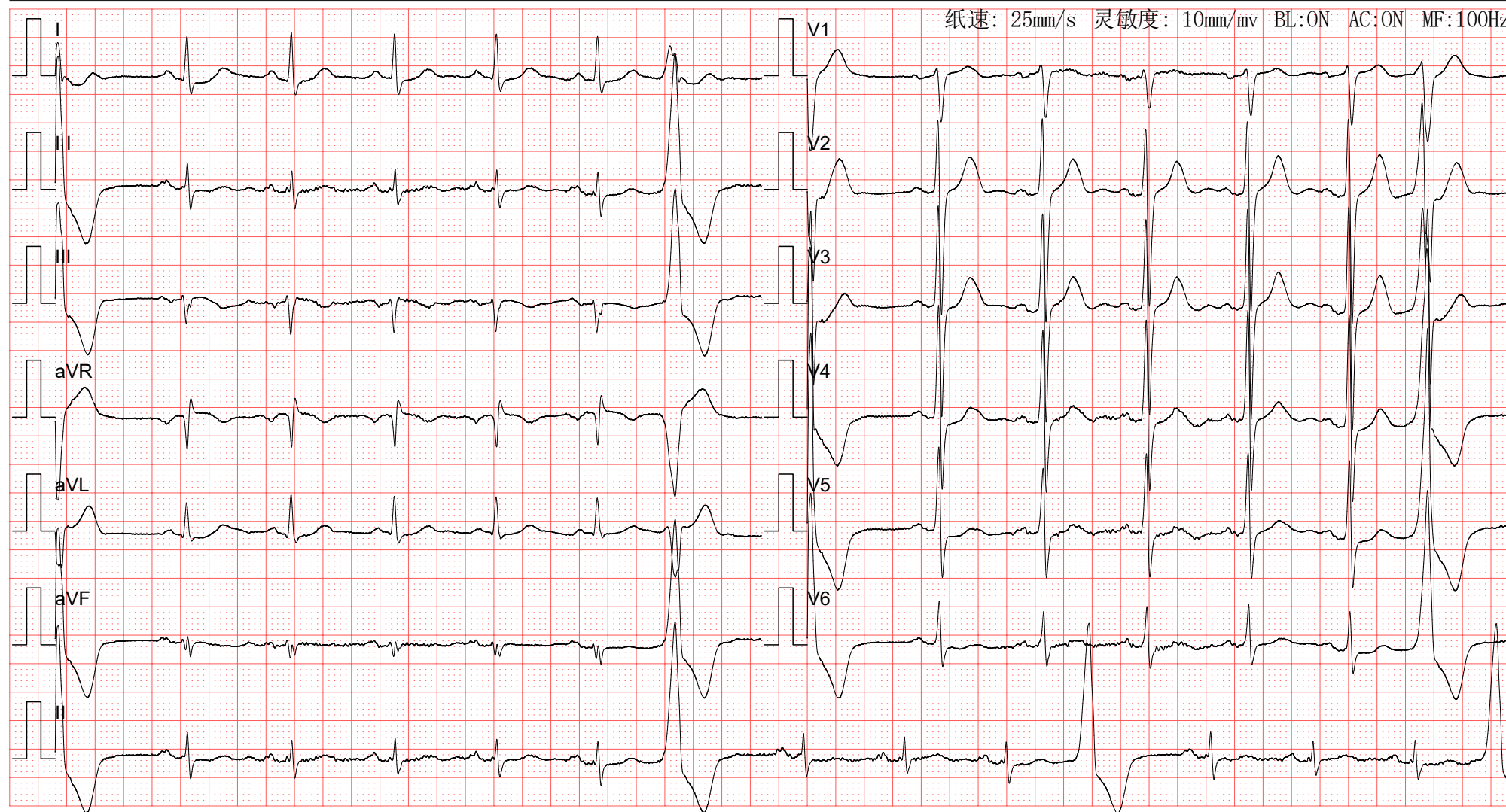

诊断提示:

- 1、窦性心律
- 2、频发室性早搏

签名:钱锦