

华山心电图报告单

病区:呼吸与危重症医学科 床号: 1

日期:2022-09-13

姓名:金荣辉
性别:男
年龄:65岁

ID 号:91209531
住院号:21831830

P:100ms
QRS:100ms
P-R:200ms

QT/QTc:340/430ms
QRS电轴:+75°
RV5/SV1:1.20/0.32mV

心 率:96 bpm
临床诊断:肺恶性肿瘤pT2N0M0 II期、肺



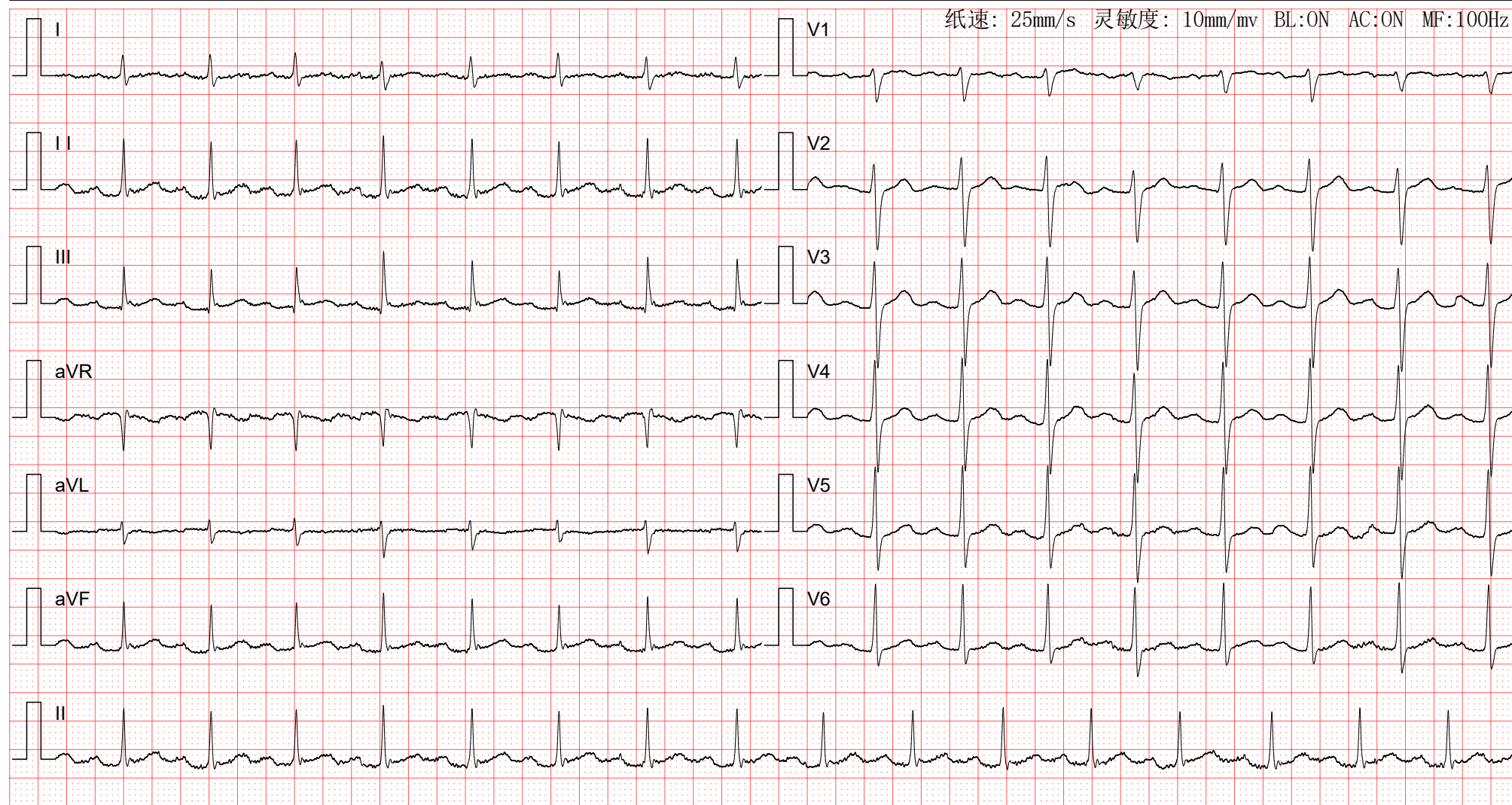

诊断提示:
正常心电图

签名:钱锦